



1 LINFONODOS INGUINAIS PROFUNDOS

Situados sob a fáscia muscular na face medial da veia femoral.

Recebem linfa das regiões:

- UMA PARTE DOS VASOS LINFÁTICOS SUPERFICIAIS
- VASOS LINFÁTICOS PROFUNDOS (LINFA DO LINFONODO POPLÍTEO)
- GLANDE DO PÊNIS
- PERÍNEO

4 LINFONODOS POPLÍTEOS

Localizam-se na face posterior do joelho, próximo aos vasos poplíteos.

Recebem a linfa de:

- VASOS LINFÁTICOS QUE ACOMPANHAM A VEIA SAFENA PARVA
- VASOS LINFÁTICOS PROFUNDOS DA PERNA E DO PÉ

3 LINFONODOS ILÍACOS EXTERNOS

Situadas ao longo da veia ilíaca externa.

Recebem a linfa de :

- MAIOR PARTE DA LINFA DOS LINFONODOS INGUINAIS SUPERFICIAIS
- LINFONODOS INGUINAIS PROFUNDOS

2 LINFONODOS INGUINAIS SUPERFICIAIS

Localizam-se na tela subcutânea e dispõem-se em paralelo ao curso do ligamento inguinal na região superior da coxa. Medialmente, acompanham a parte terminal da veia safena magna.

Recebem linfa das regiões:

- GLÚTEA
- PAREDE ABDOMINAL INFERIOR
- PERÍNEO
- REGIÕES SUPERFICIAIS DO MEMBRO INFERIOR
- DOS LINFONODOS POPLÍTEOS

Os vasos linfáticos superficiais dos MMII convergem e acompanham a Veia Safena Magna e terminam nestes linfonodos, que drenam para os linfonodos ilíacos externos.

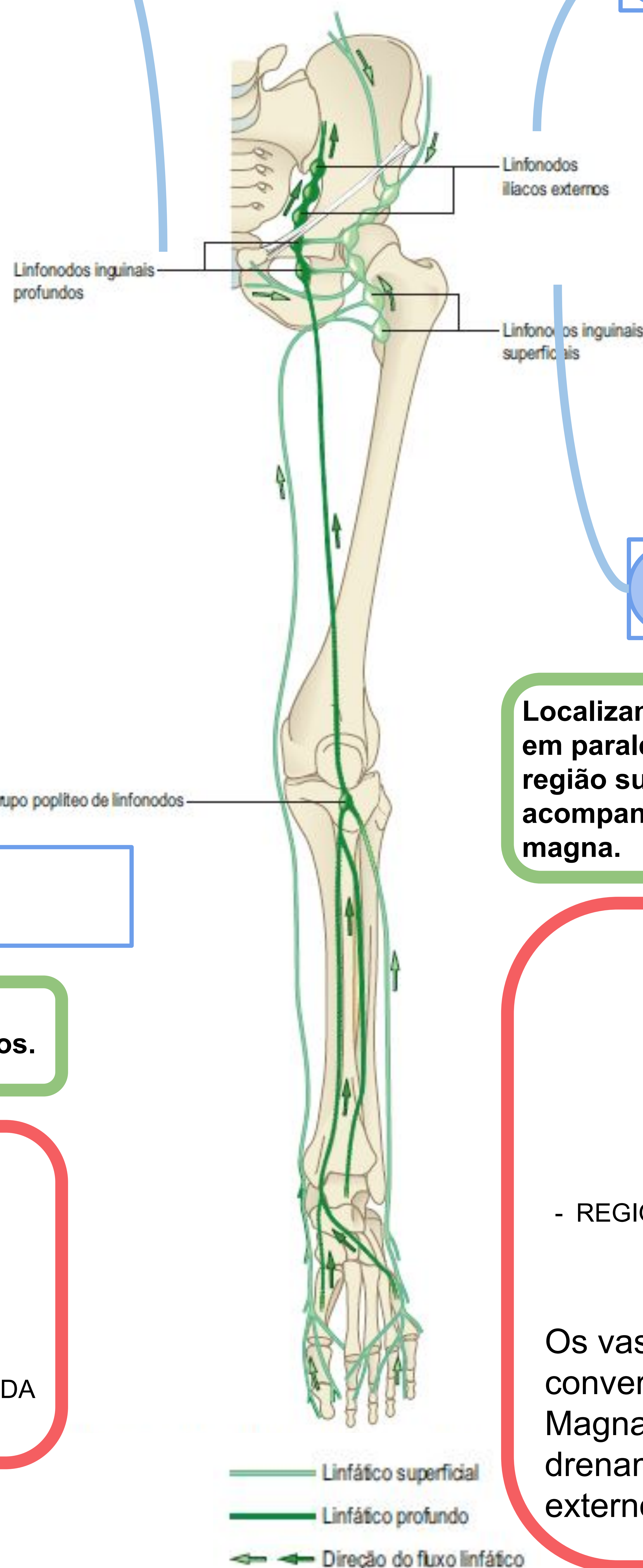

Fig. 79.10 Visão geral dos linfáticos do membro inferior.