MÚSCULOS DOS MEMBROS SUPERIORES

BRAÇO



MÚSCULOS DO BRAÇO
CAMADA SUPERFICIAL – VISTA ANTERIOR

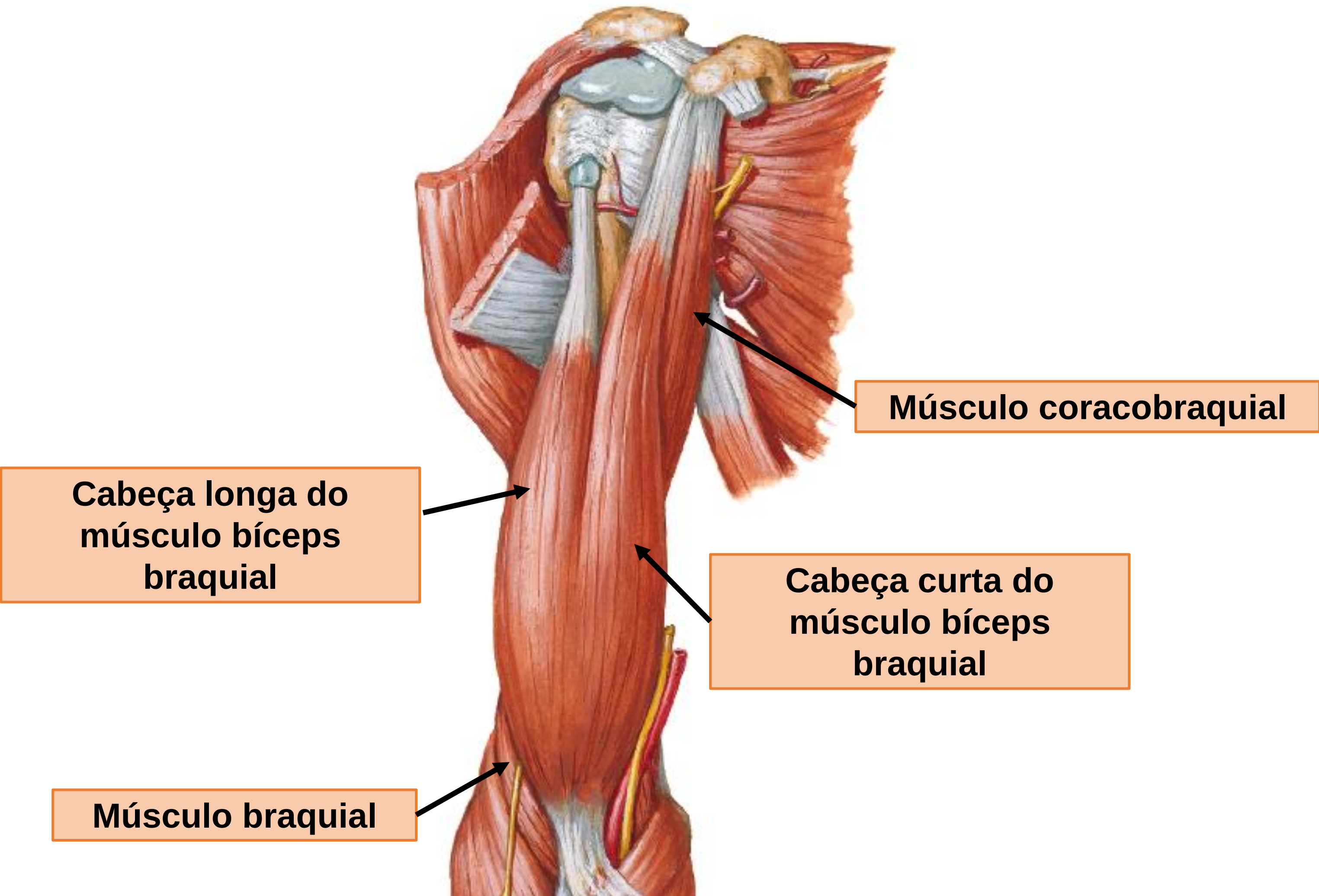

MÚSCULOS DO BRAÇO
CAMADA PROFUNDA – VISTA ANTERIOR

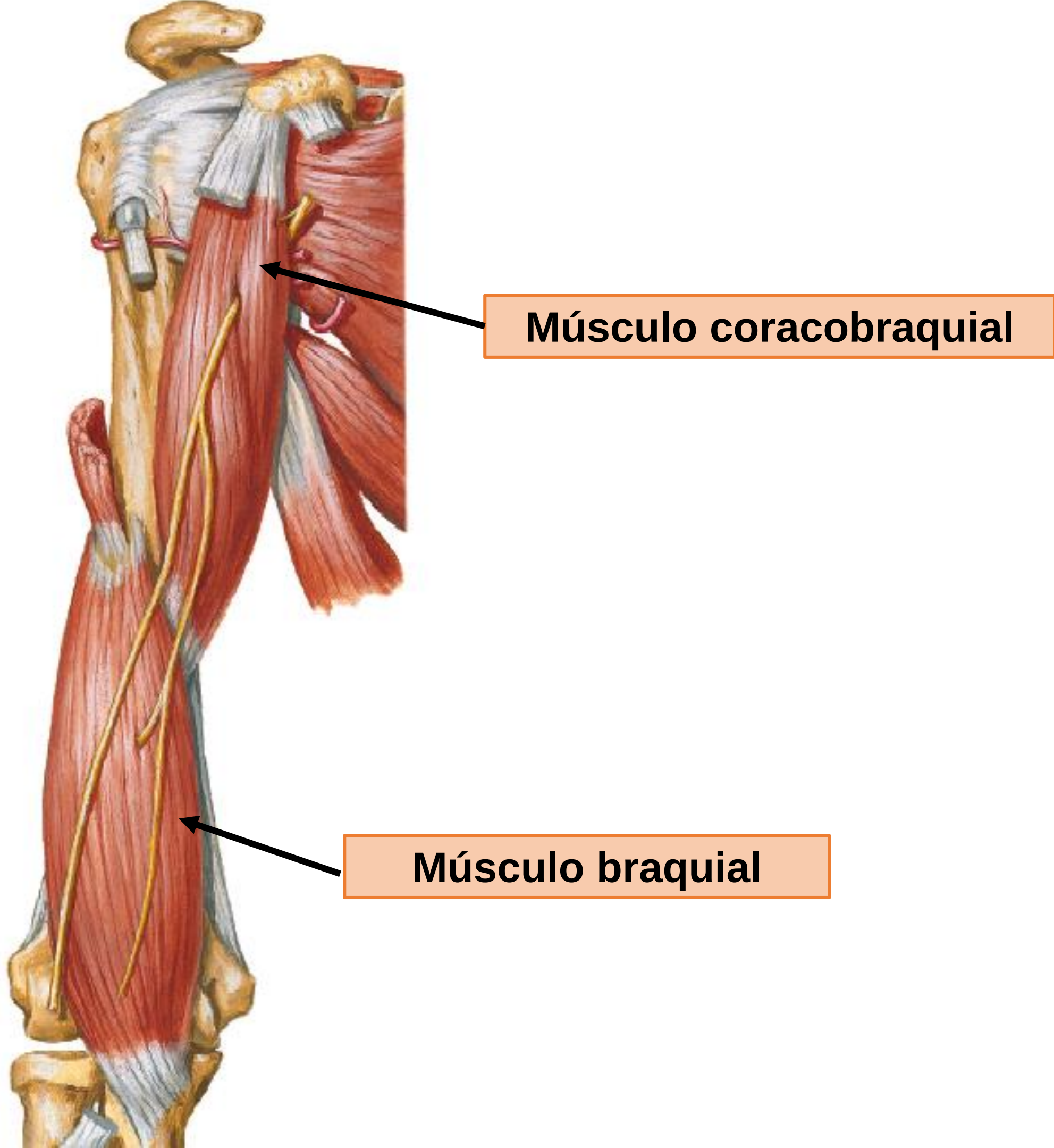

COMPARTIMENTO ANTERIOR – MÚSCULOS FLEXORES	
MÚSCULO	PRINCIPAL FUNÇÃO
Bíceps braquial	Supina e flete o antebraço, quando está em posição de supinação
Braquial	Flexão do antebraço em todas as posições
Coracobraquial	Auxilia na adução e flexão do braço

MÚSCULOS DO BRAÇO
CAMADA SUPERFICIAL – VISTA POSTERIOR

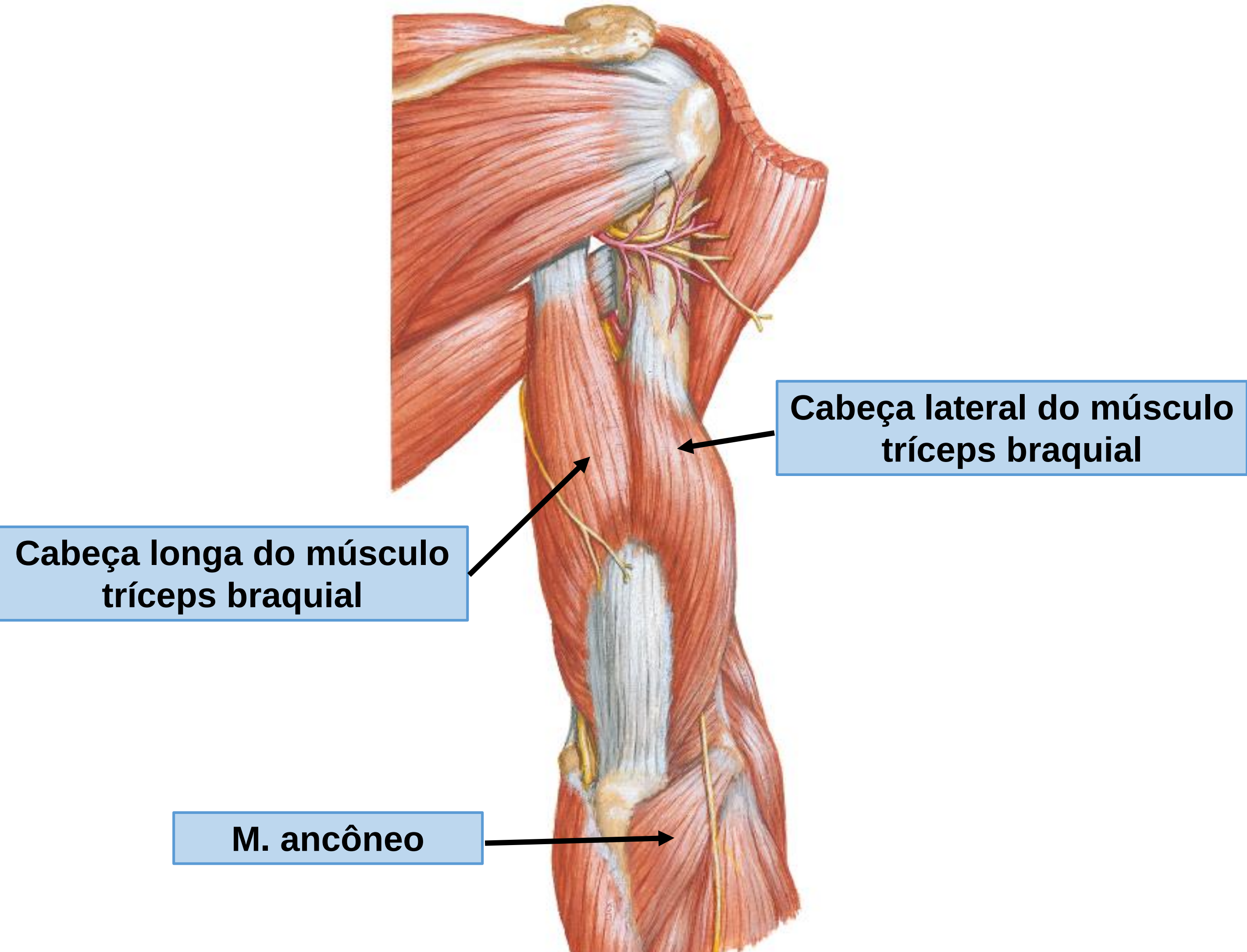

MÚSCULOS DO BRAÇO
CAMADA PROFUNDA – VISTA POSTERIOR

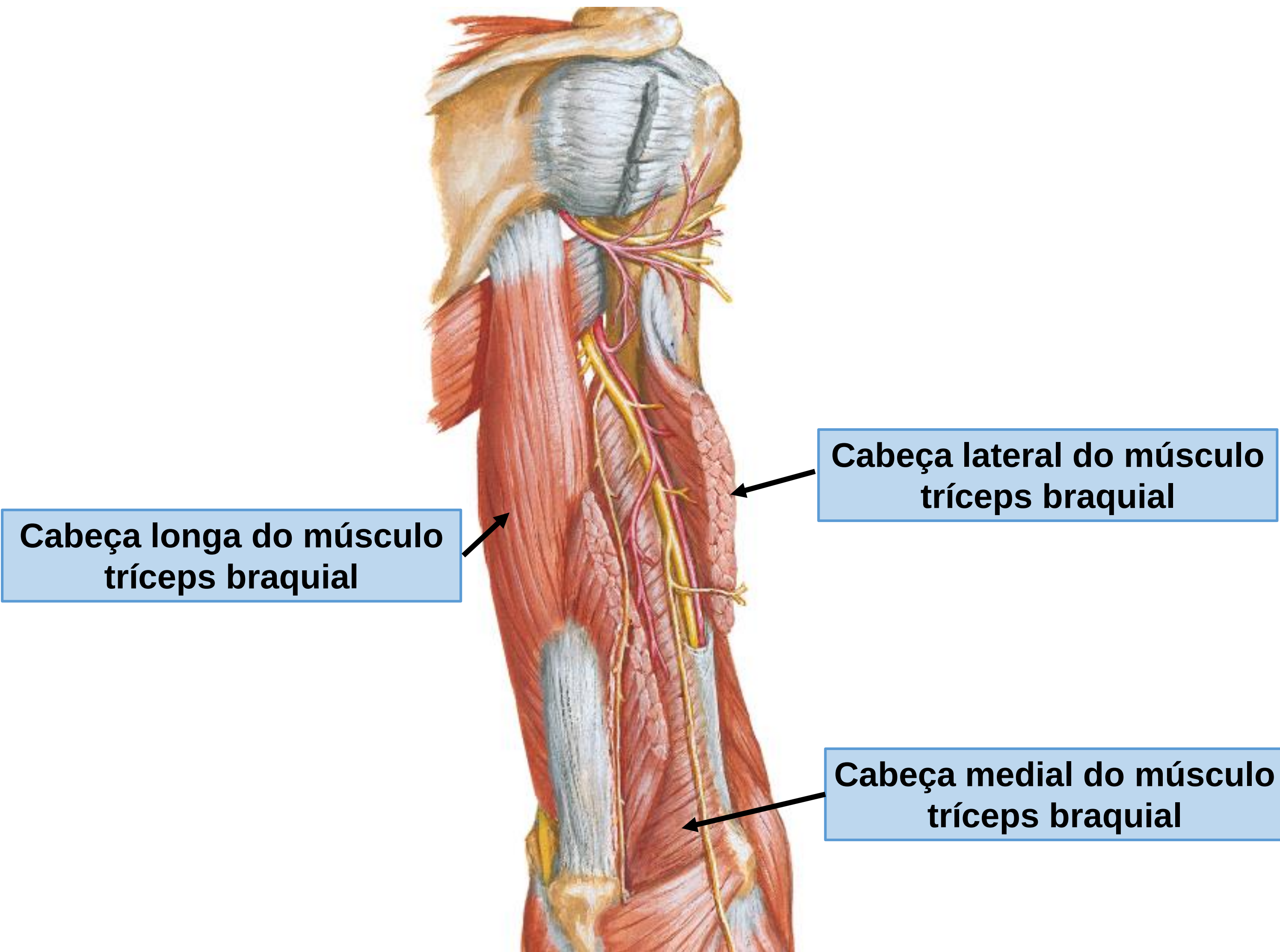

COMPARTIMENTO POSTERIOR- MÚSCULOS EXTENSORES	
MÚSCULO	PRINCIPAL FUNÇÃO
Tríceps braquial	Extensão do antebraço
Ancôneo	Auxilia o m. tríceps na extensão do antebraço; estabilização da articulação do cotovelo

MÚSCULOS DO ANTEBRAÇO
CAMADA SUPERFICIAL – VISTA ANTERIOR



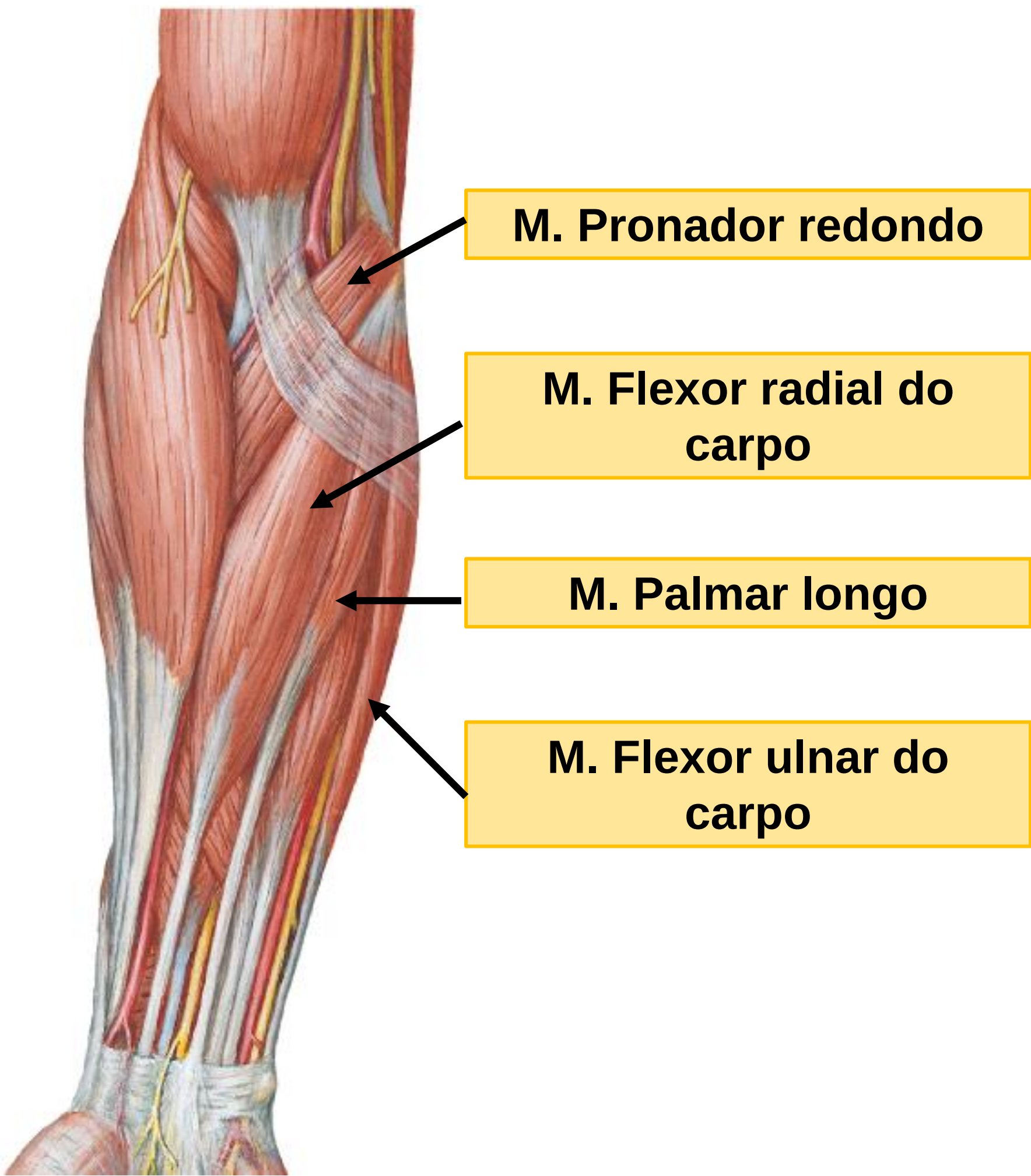

MÚSCULOS DO ANTEBRAÇO
CAMADA MÉDIA – VISTA ANTERIOR

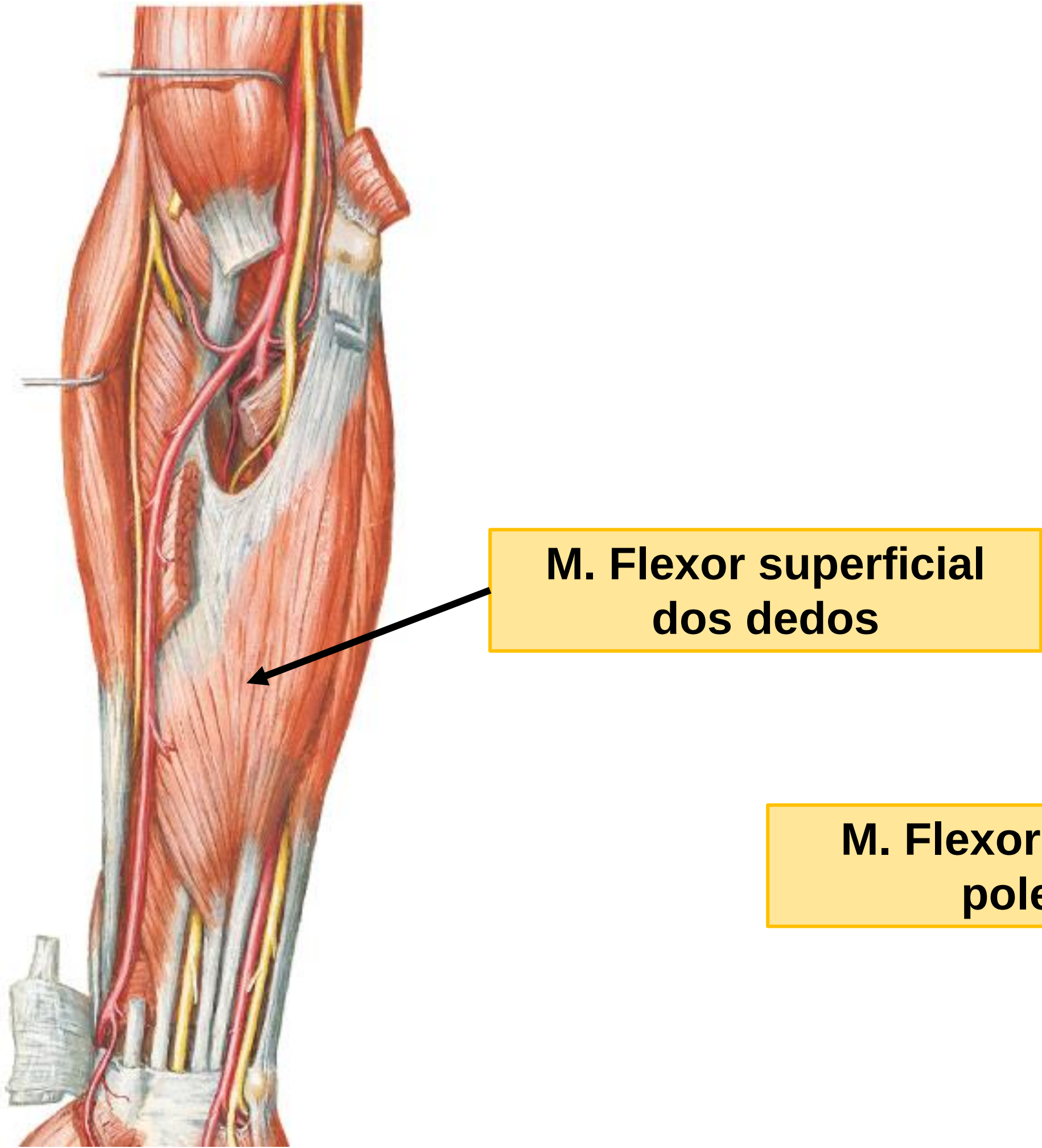

MÚSCULOS DO ANTEBRAÇO
CAMADA PROFUNDA – VISTA ANTERIOR

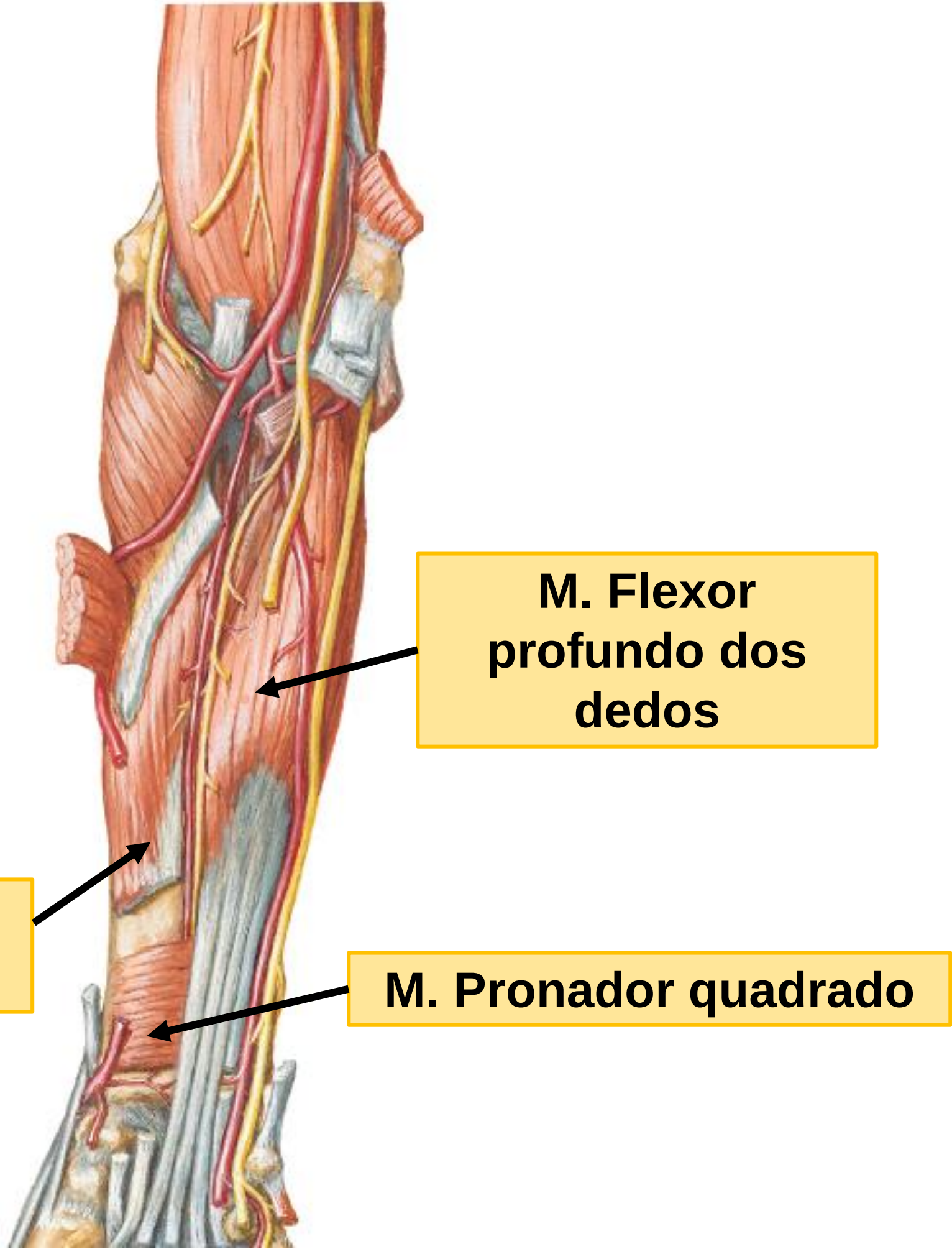

COMPARTIMENTO ANTERIOR - MÚSCULOS FLEXORES		
CAMADA SUPERFICIAL	M. Pronador redondo	Pronação e flexão do antebraço
	M. Flexor radial do carpo	Flexão e abdução da mão
	M. Palmar longo	Flexão da mão e tensiona a aponeurose palmar
	M. Flexor ulnar do carpo	Flexão e adução da mão
CAMADA MÉDIA	M. Flexor superficial dos dedos	Flexão das falanges médias nas articulações interfalângicas proximais e as falanges proximais nas art. metacarpofalângicas
CAMADA PROFUNDA	M. Flexor profundo dos dedos	Flexão das falanges dos 2º ao 4º dedos nas articulações interfalângicas distais
	M. Flexor longo do polegar	Flexão das falanges do polegar
	M. Pronador quadrado	Prona o antebraço

MÚSCULOS DO ANTEBRAÇO
CAMADA SUPERFICIAL – VISTA POSTERIOR



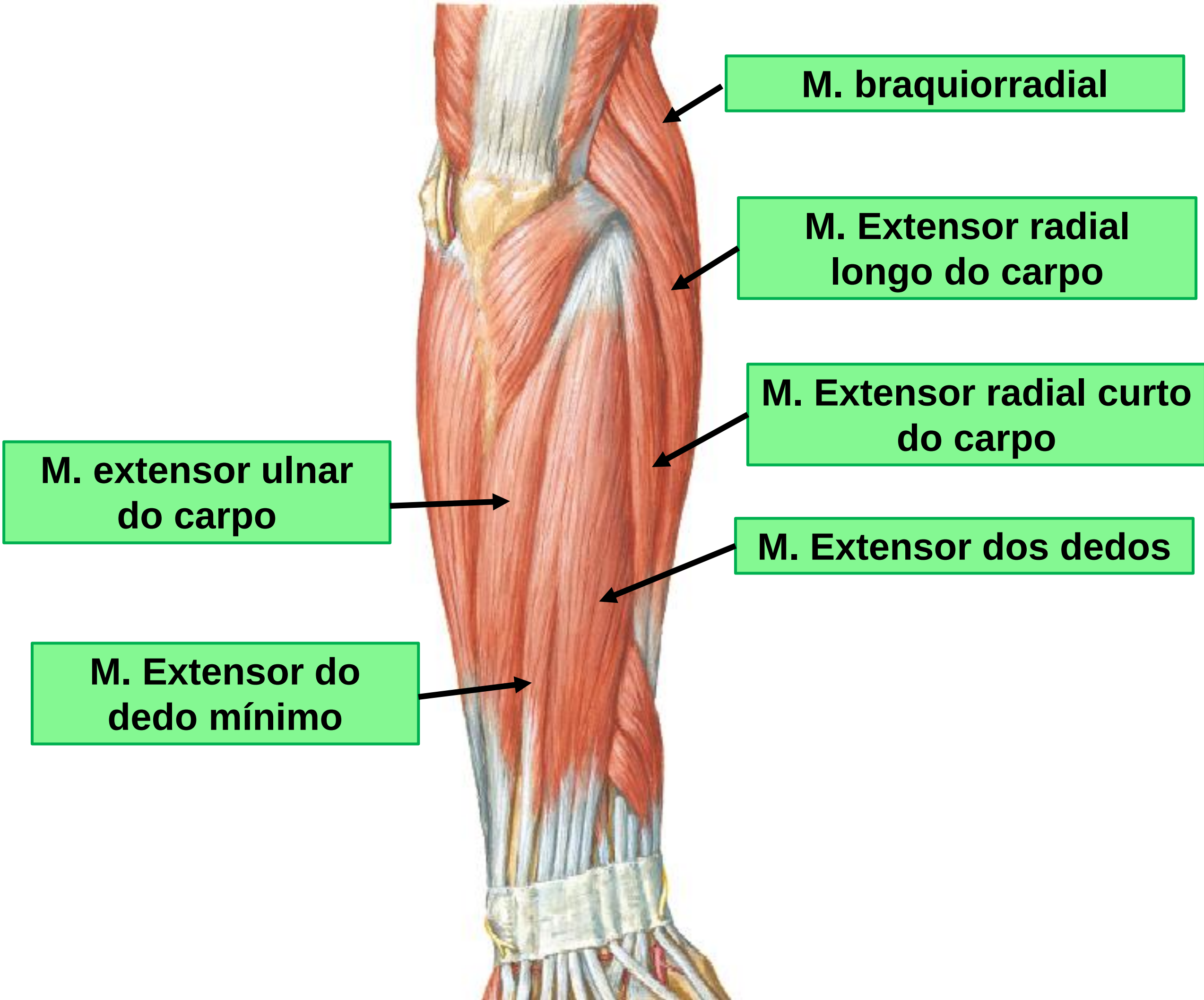

MÚSCULOS DO ANTEBRAÇO
CAMADA PROFUNDA – VISTA POSTERIOR



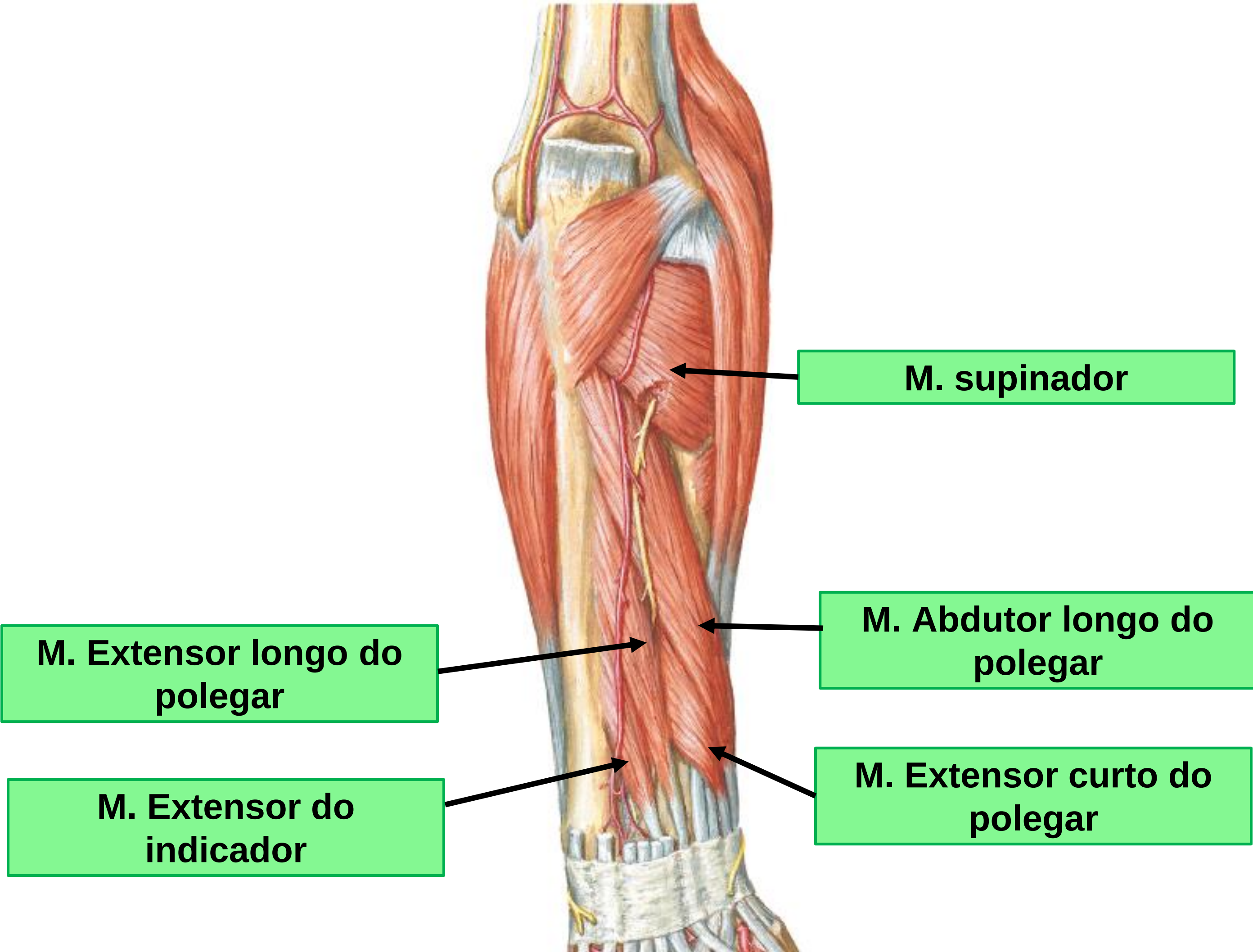

COMPARTIMENTO POSTERIOR – MÚSCULOS EXTENSORES		
CAMADA SUPERFICIAL	M. Braquirradial	Flexão do antebraço
	M. Extensor radial longo do carpo	Extensão e abdução da mão na articulação radiocarpal
	M. Extensor radial curto do carpo	Extensão e abdução da mão na articulação radiocarpal
	M. Extensor dos dedos	Extensão dos dedos (2º ao 5º) nas art. metacarpofalângicas
	M. Extensor do dedo mínimo	Extensão do dedo mínimo na art. metacarpofalângica
	M. Extensor ulnar do carpo	Extensão e adução da mão na articulação radiocarpal
CAMADA PROFUNDA	M. Supinador	Supinação do antebraço
	M. Extensor do indicador	Extensão do indicador; ajuda a estender a mão na art. radiocarpal
	M. Abdutor longo do polegar	Abdução e extensão do polegar na art. metacarpocarpal
	M. Extensor longo do polegar	Extensão da falange distal do polegar
	M. Extensor curto do polegar	Extensão da falange proximal do polegar