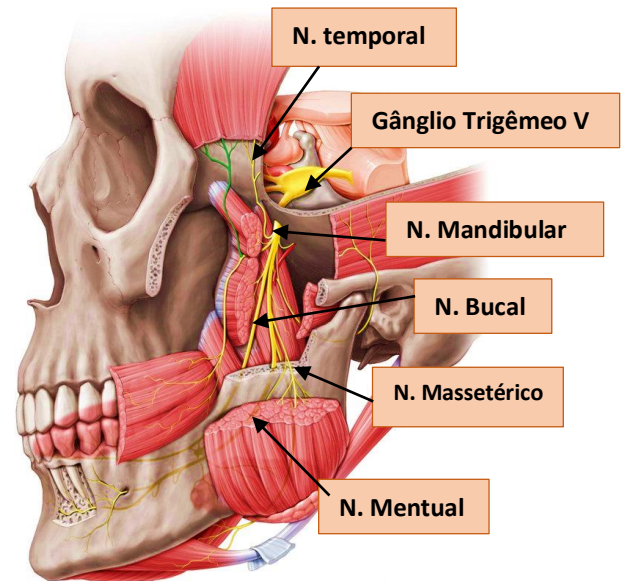
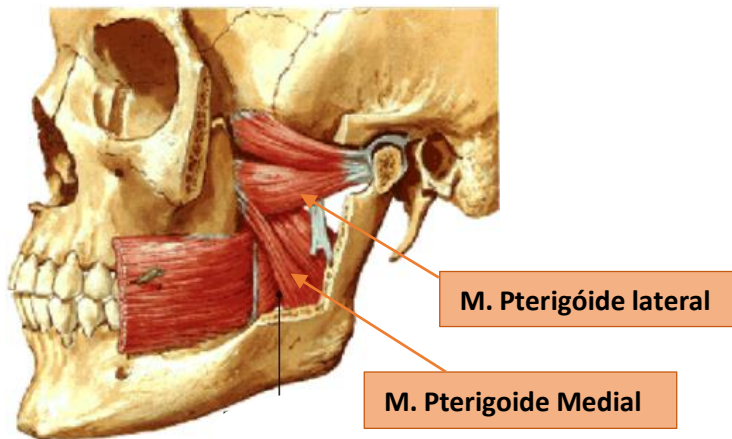
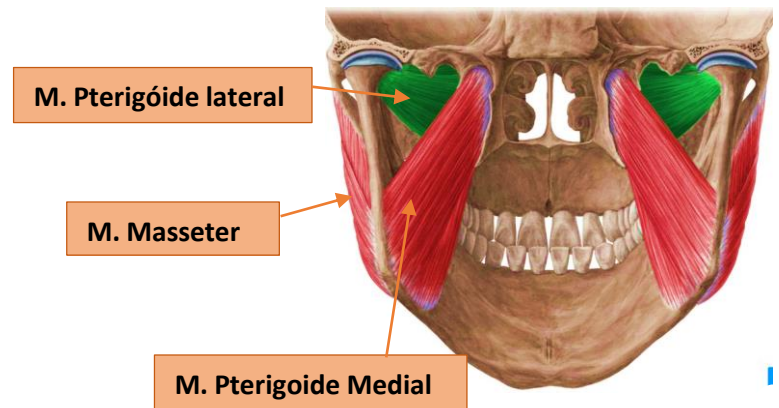
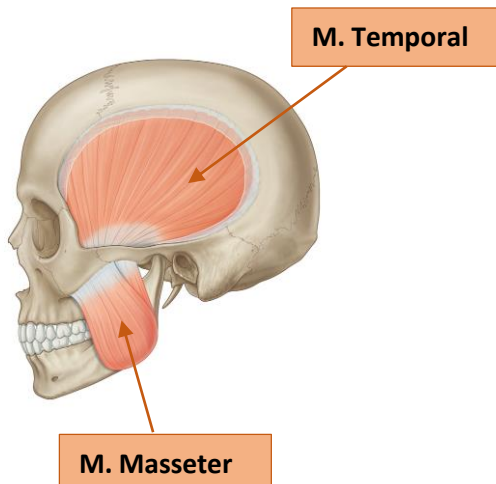
MÚSCULOS	Fixação proximal	Fixação distal	Inervação	Ação
Temporal	Na fossa temporal e face profunda da fáscia temporal	Processo coronoide e margem anterior do ramo da mandíbula	Tronco anterior do Nervo mandibular (NC V 3)	Fechamento da boca com a elevação da mandíbula
Masseter	Margem do processo maxilar do zigomático e a arco zigomático	Ângulo e face lateral do ramo da mandíbula		Fechamento da boca devido à elevação da mandíbula; contribui pouco para a protrusão da mandíbula
Pterigóide lateral	2 cabeças: 1- face infratemporal e crista da asa maior do esfenóide e 2- processo pterigóide	A cabeça sup. na ATM e a inf. no colo do processo condilar da mandíbula		Ação bilateral: protraí e movimenta a mandíbula e abaixa o queixo Ação unilateral: movimenta a mandíbula para o lado
Pterigóide medial	2 cabeças: 1- processo pterigóide e processo piramidal do palatino e 2- túber da maxila	Face medial do ramo da mandíbula, inf. ao forame mandibular.		Atua sinergicamente com o M. masseter p/ elevar a mandíbula; contribui na protrusão; ação unilateral alternada produz movimentos de rangidos.



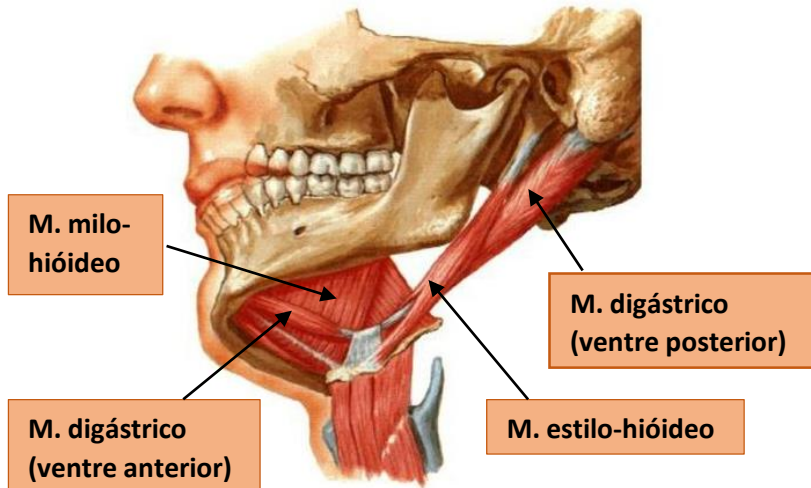

Vista posterossuperior



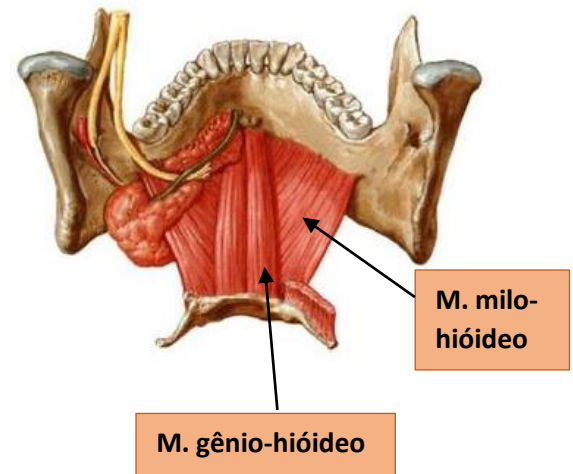

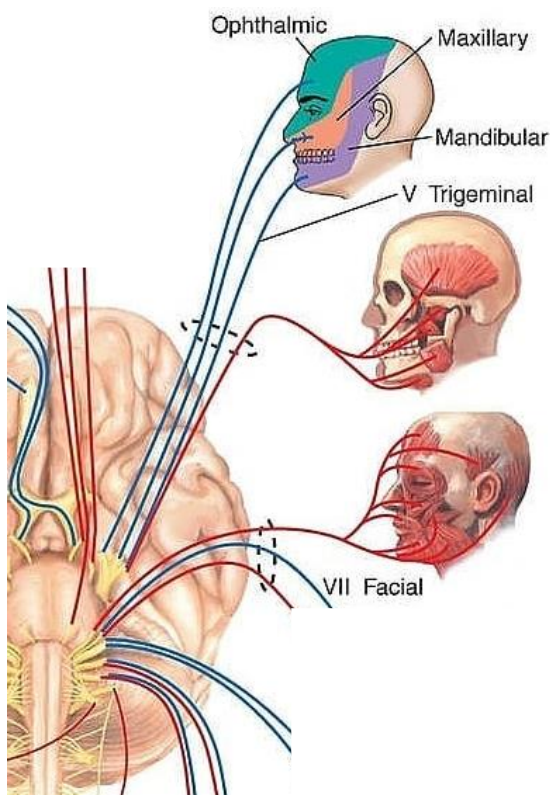

Vista anteroinferior



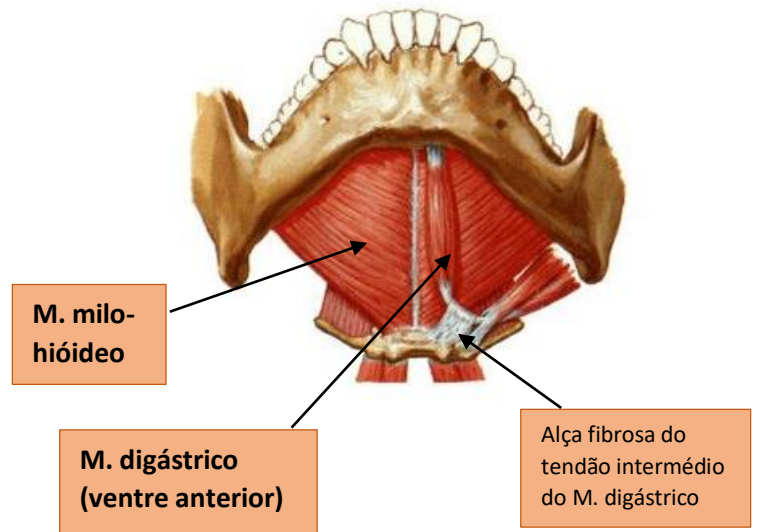

MÚSCULOS	Fixação proximal	Fixação	Inervação	Ação
Digástrico	Base do crânio	Hioide	Nn. Facial e mandibular	Abaixa a mandíbula contra resistência quando os Músculos infra-hióides fixam ou deprimem o hioide
Estilo-hióideo	Processo estiloide		N. facial	
Milo-Hióideo	Corpo medial da mandíbula		N. mandibular	
Gênio-hióideo	Parte anterior do corpo da mandíbula		N. para o M. gênio-hióideo (C1-C2)	