MÚSCULOS DA EXPRESSÃO FACIAL




  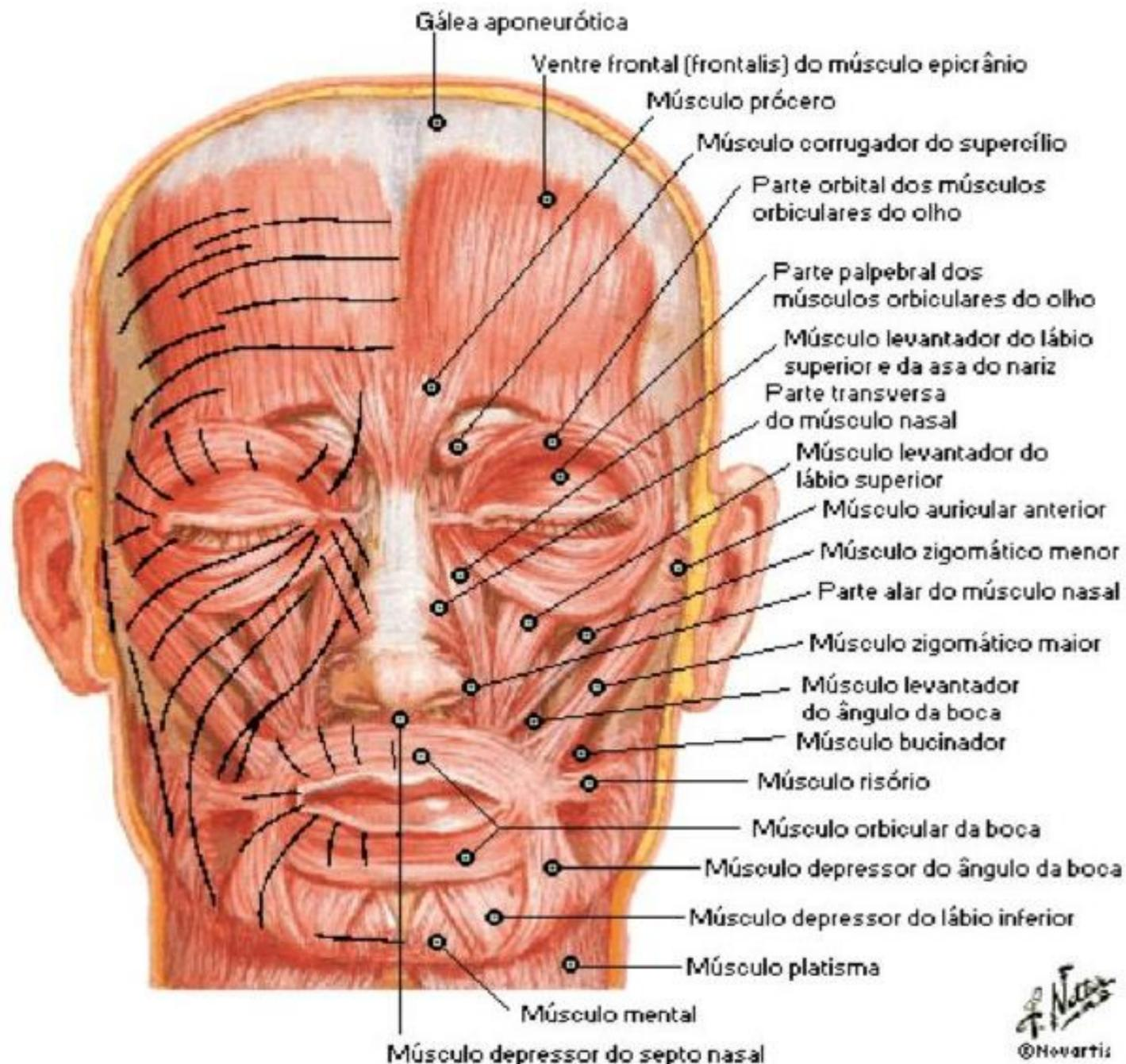  ©Novartis

MÚSCULO	PRINCIPAIS AÇÕES
Occipitofrontal – Ventre frontal	Eleva os supercílios e enruga a pele da frente. Protrai o couro cabeludo
Occipitofrontal – Ventre occipital	Retrai o couro cabeludo. Aumenta a eficácia do ventre frontal
Orbicular do olho	Fecha as pálpebras: A parte palpebral o faz com suavidade; a parte orbital com firmeza
Corrugador do supercílio	Levanta o supercílio medial e inferiormente, criando rugas acima do nariz
Prócero	Abaixa a extremidade medial do supercílio. Enruga a pele sobre o dorso do nariz
Músculo levantador do lábio superior e da asa do nariz	Abaixa a asa lateralmente, dilatando a abertura nasal anterior.
Orbicular da boca	O tônus fecha a rima da boca. A contração fásica comprime e protrai os lábios ou resiste à distensão.
Levantador do lábio superior e zigomático menor	Retraem e/ou evertem o lábio superior. Aprofundam o sulco nasolabial
Bucinador	Pressiona a bochecha contra os dentes molares, mantém o alimento entre as faces oclusais e fora do vestíbulo da boca, resiste à distensão ao soprar
Zigomático maior	Eleva a comissura labial, para sorrir ou zombar
Levantador do ângulo da boca	Alarga a rima da boca, como ao sorrir com dentes a mostra ou fazer careta
Risório e abaixador do ângulo da boca	Abaixa a comissura labial bilateralmente para exprimir reprovação
Abaixador do lábio inferior	Retrai e/ou everte o lábio inferior
Mental	Abaixa a mandíbula, tensiona a pele da região inferior da face e do pescoço



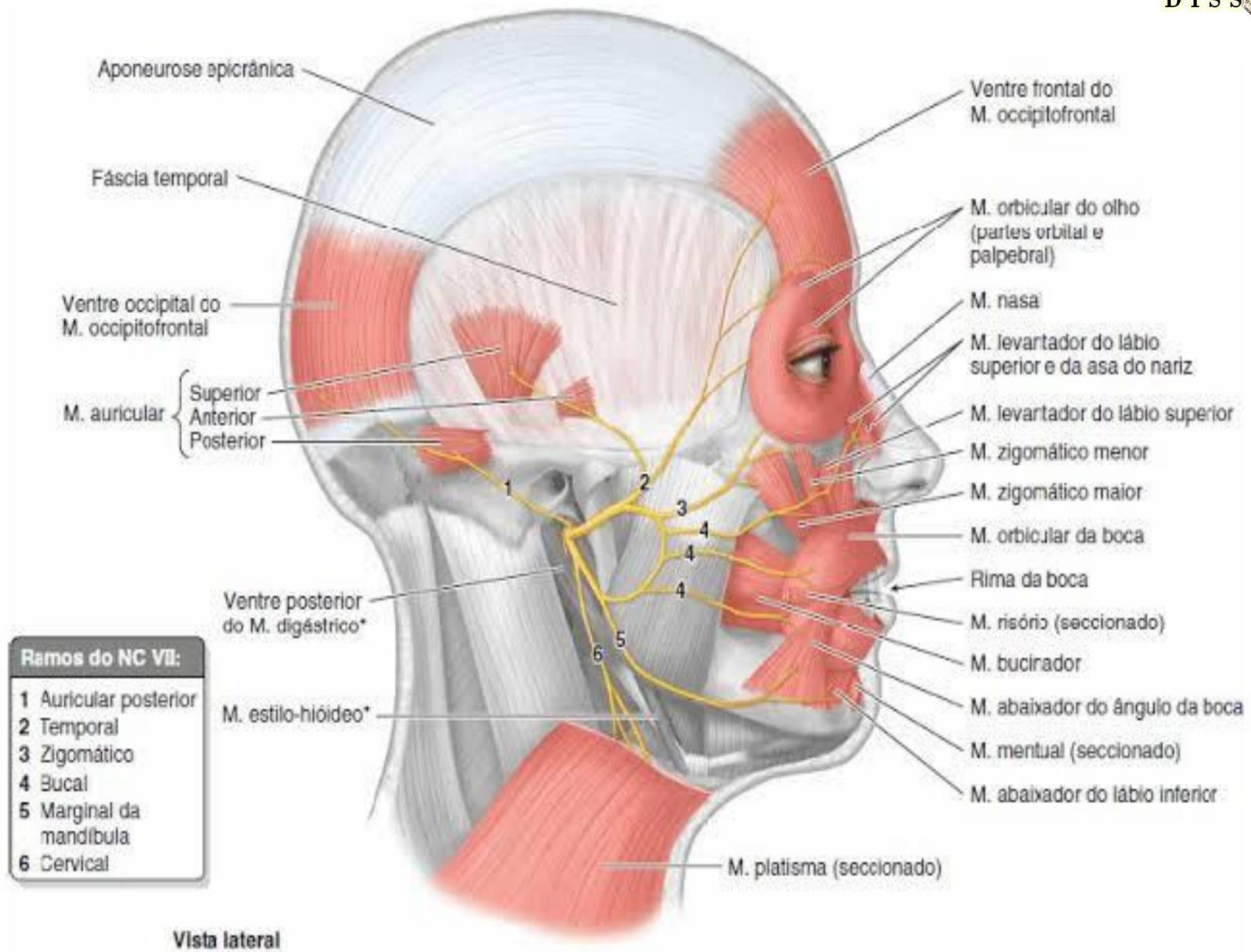

MÚSCULO	PRINCIPAIS AÇÕES
Occipitofrontal – Ventre frontal	Ramos temporais do nervo facial
Occipitofrontal – Ventre occipital	Ramo auricular posterior do nervo facial
Orbicular do olho, prócero	Ramos temporal e zigomático do nervo facial
Corrugador do supercílio	Ramos temporais do nervo facial
Nasal	Ramo bucal do nervo facial. Também pode ser suprido pelo ramo zigomático do nervo facial
Músculo levantador do lábio superior e da asa do nariz	Ramos zigomático e bucal superior do nervo facial.
Orbicular da boca, abaixador do ângulo da boca	Ramos bucal e mandibular do nervo facial
Levantador do lábio superior, zigomático menor, levantador do ângulo da boca	Ramos zigomático e bucal do nervo facial
Bucinador, risório	Ramo bucal do nervo facial
Zigomático maior	Ramo labial superior da artéria facial
Abaixador do lábio inferior, mental	Ramo mandibular do nervo facial