INTESTINO GROSSO

ESTRUTURAS



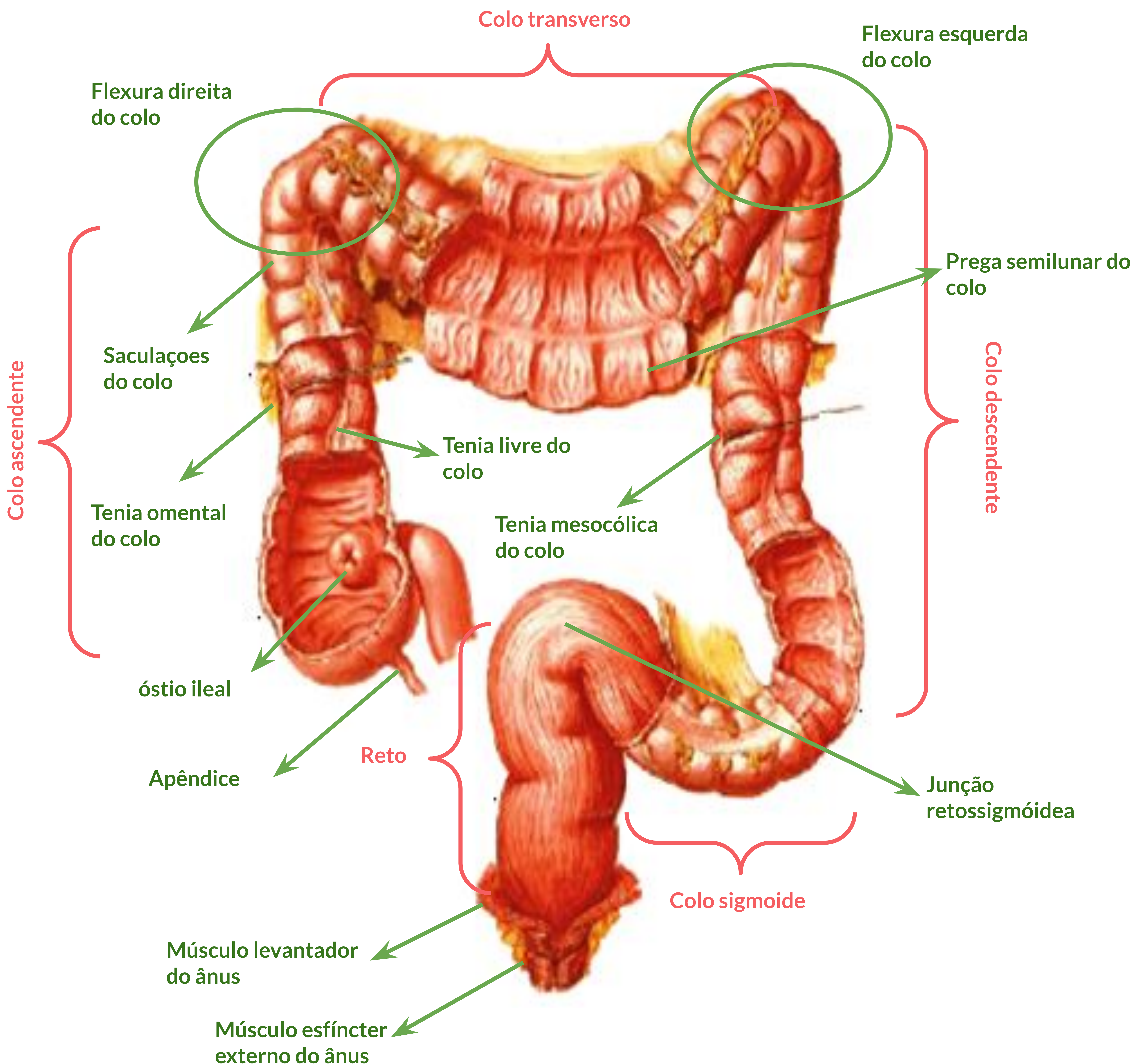

REFERÊNCIAS: DRAKE, Richard L.; VOGL, A. Wayne; MITCHEL, Adam W. M. Gray's anatomia clínica para estudantes. 2. ed. Rio de Janeiro: Elsevier, 2004.

MOORE, Keith L. Anatomia orientada para a clínica. 7. ed. Rio de Janeiro: Guanabara Koogan, 2014.

INTESTINO GROSSO

ESTRUTURAS



INTESTINO GROSSO

Se estende a partir da papila ileal até o ânus.

Possui aproximadamente 1,5 metros em adultos

Ceco -> colo ascendente -> flexura direita do colo -> colo transverso -> flexura esquerda do colo -> colo descendente -> colo sigmóide -> reto -> canal anal

INTESTINO GROSSO

É mais espesso que o delgado e é mais fixo em sua posição

Possui algumas estruturas diferenciadas, sendo elas:

- Tênia
- Apêndices omentais
- Saculações

Tênias: Musculatura longitudinal do colo concentrada em três faixas longitudinais

Apêndices omentais: Pequenas projeções adiposas espalhadas sobre a superfície lisa do colo

Saculações: Septações incompletas que surgem da parede intestinal. Dá aspecto pregueado à parede do colo