- Extensão: de um pouco acima do 1º par de nervos espinais até o sulco bulbopontino;
- Comprimento $\cong$ 3cm;
- Diâmetro no ponto mais largo $\cong$ 2cm;
- Superfície ventral separada do osso occipital e do ápice do áxis pelas meninges e pelos ligamentos occipitoaxiais.

Vista anterior (ventral)



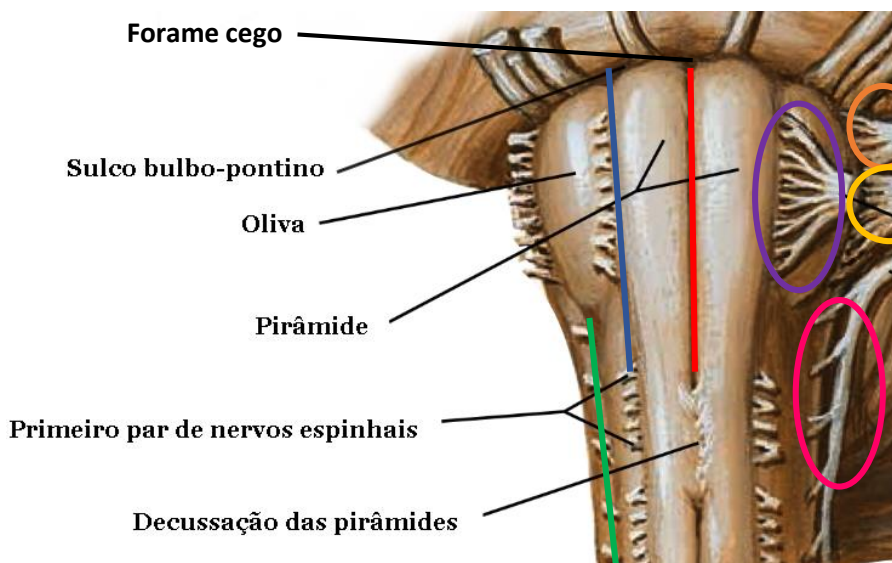

- **Fissura mediana anterior**
- Pirâmides -> Funículo anterior da medula
- **Sulco anterolateral**
 - N. Hipoglosso
- Decussação das pirâmides
- Oliva
- **Sulco posterolateral**
 - N. Vago
 - N. Glossofaríngeo
 - N. Acessório
- Sulco bulbopontino
 - N. Abducente
- Forame cego

Vista posterior (dorsal)

- **Fissura mediana posterior**
- Fascículo grácil
- Tubérculo grácil
- **Sulco intermédio posterior**
- Fascículo cuneiforme
- Tubérculo cuneiforme

