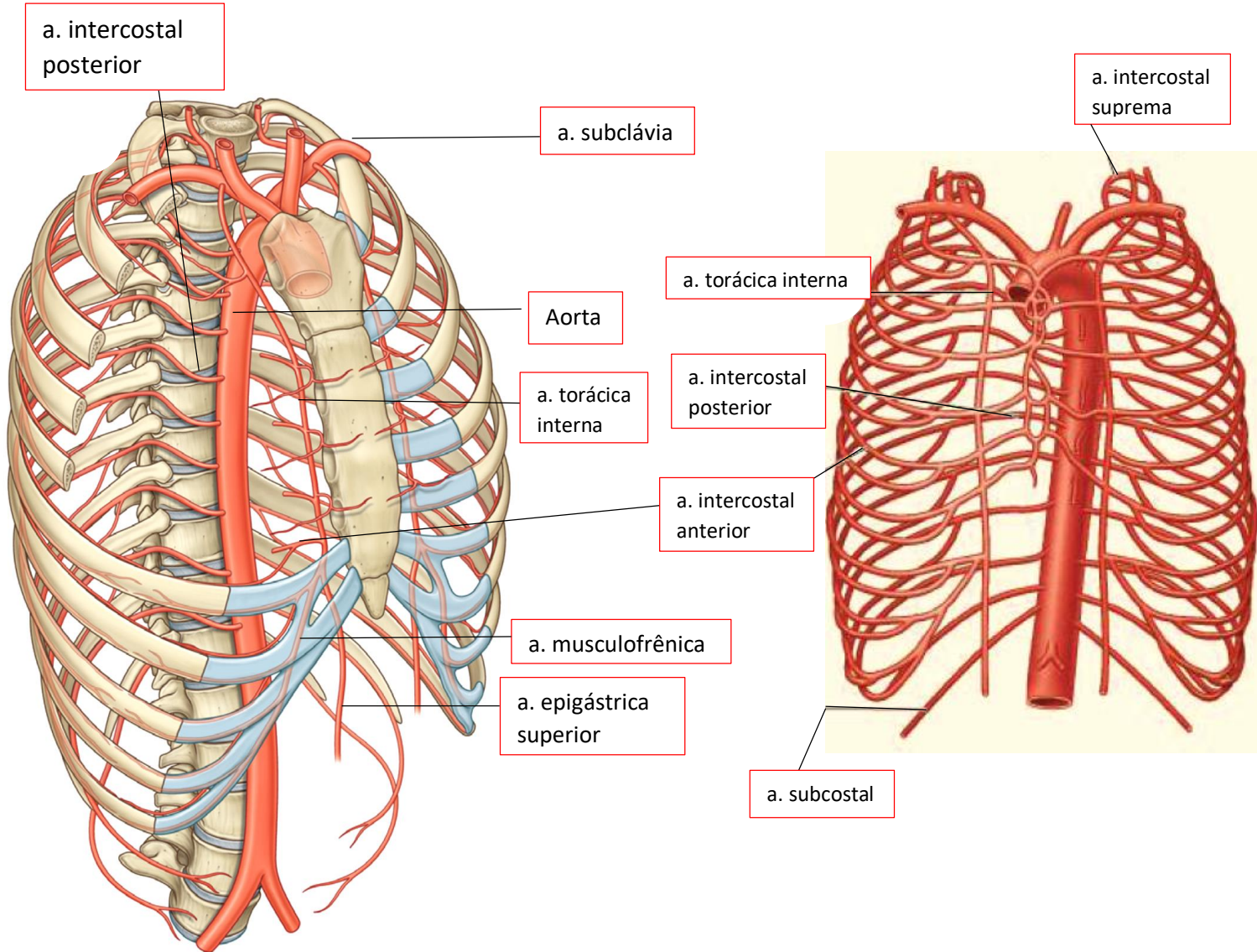
Artérias	Origem	Traeto	Distribuição
Intercostais Posteriores	Artéria Intercostal suprema (1º e 2º espaços intercostais) e parte torácica da aorta	Seguem entre os mm.	Mm. Intercostais, pele
Intercostais Anteriores	Artéria torácica interna (1º-6º espaço intercostal) e musculofrênica (7º-9º espaço intercostal)	Intercostais internos e íntimos	Sobrejacente e pleura parietal
Torácica Interna	Artéria Subclávia	Segue lateralmente ao esterno entre as cartilagens costais e o m. transverso do tórax e se divide em aa. epigástricas superior e musculofrênica	Pelas aa. Intercostais dos 1º-6º espaços intercostais e a. musculofrênica
Subcostal	Parte torácica da aorta	Segue ao longo da margem inferior da costela XII	M. da parede anterolateral do abdome

Aa. Torácica
interna e aa.
intercostal
suprema



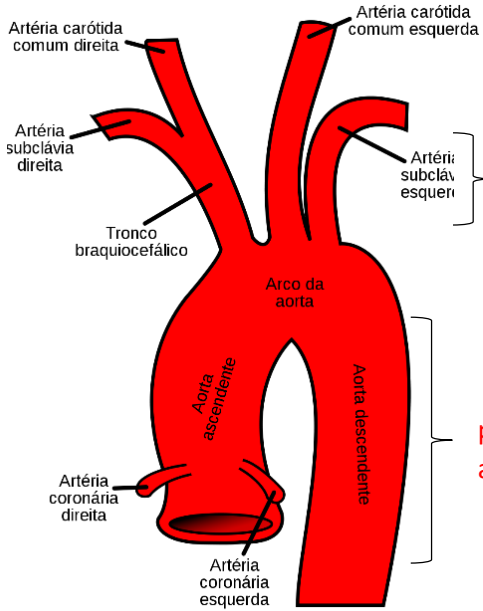

Aa. Torácica
interna e aa.
intercostal
suprema

Aa.
intercostais
posteriores e
aa. Subcotais

v. intercostal
a. intercostal
n. intercostal

Ramos colaterais

Ramos cutâneos
posteriores Medial

Lateral

Costelas

Artéria intercostal
posterior

Aorta

A intercostal

Ramo colateral

M. transverso do tórax
M. intercostais

Ramo Posterior

Ramo cutâneo lateral

Ramo Anterior

A torácica
interna

Esterno

Ramo Perfurante

m. intercostal íntimo

m. intercostal
externo

m. intercostal
interno

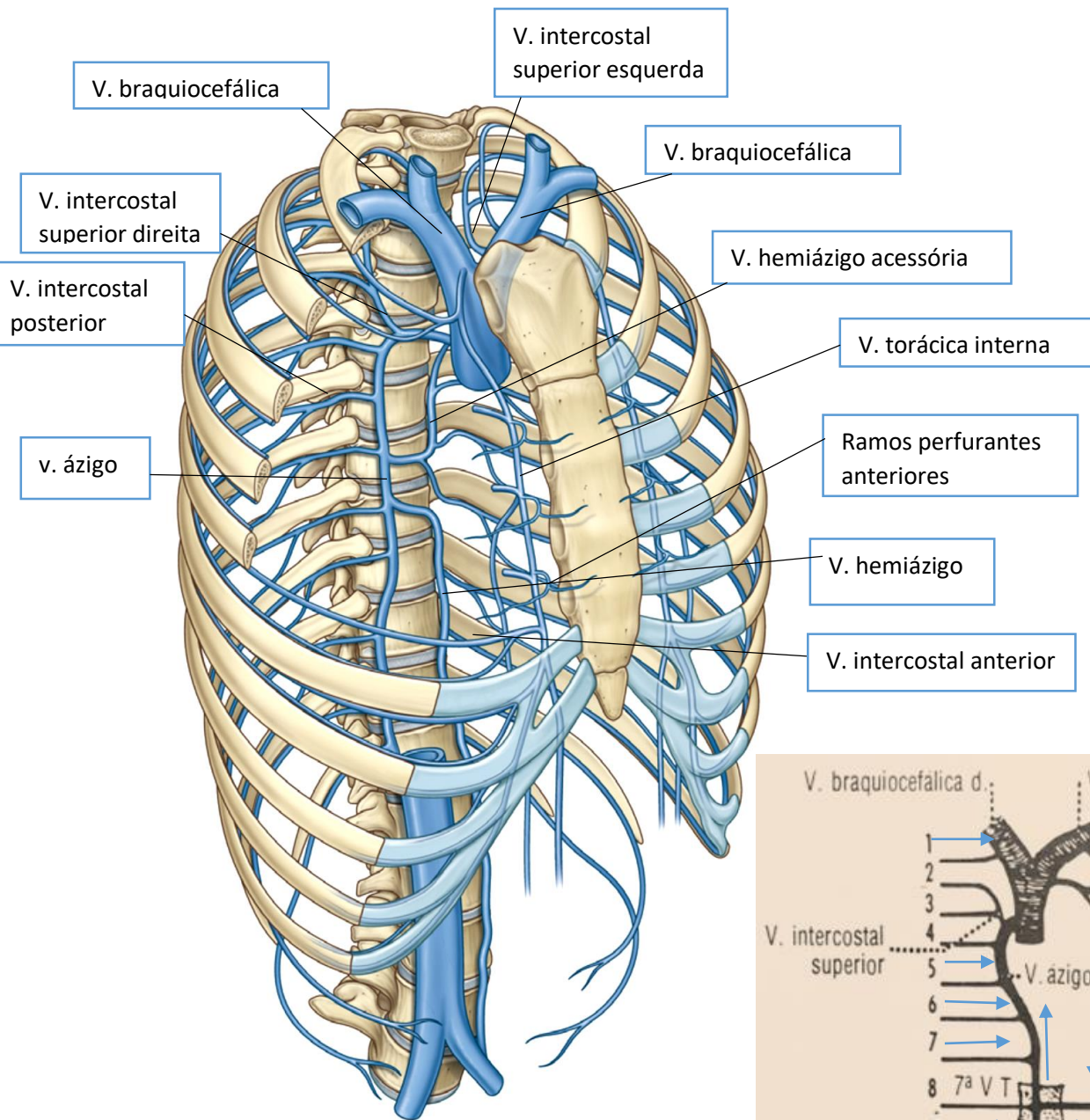

Figura 1- Veias da parede do tórax e sistema ázigo.

- Veias intercostais acompanham artérias e nervos intercostais;
- V. intercostais posteriores anastomosam-se com as anteriores (tributárias da v. torácica interna);

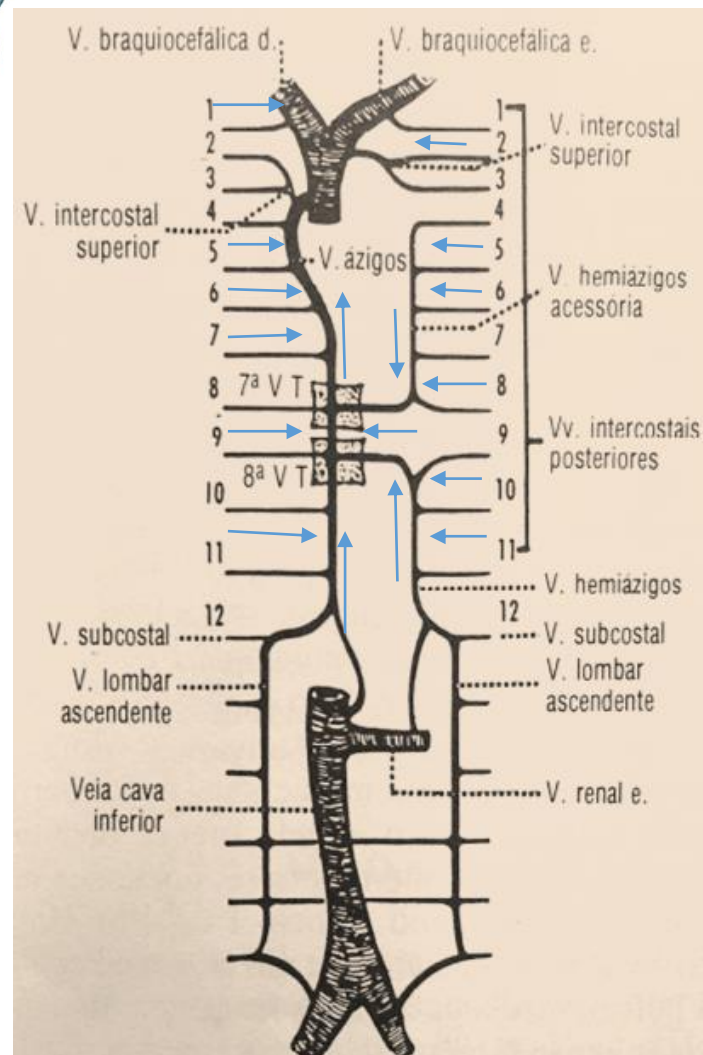

Figura 2-Representação diagramática das veias do tórax.