MAMAS

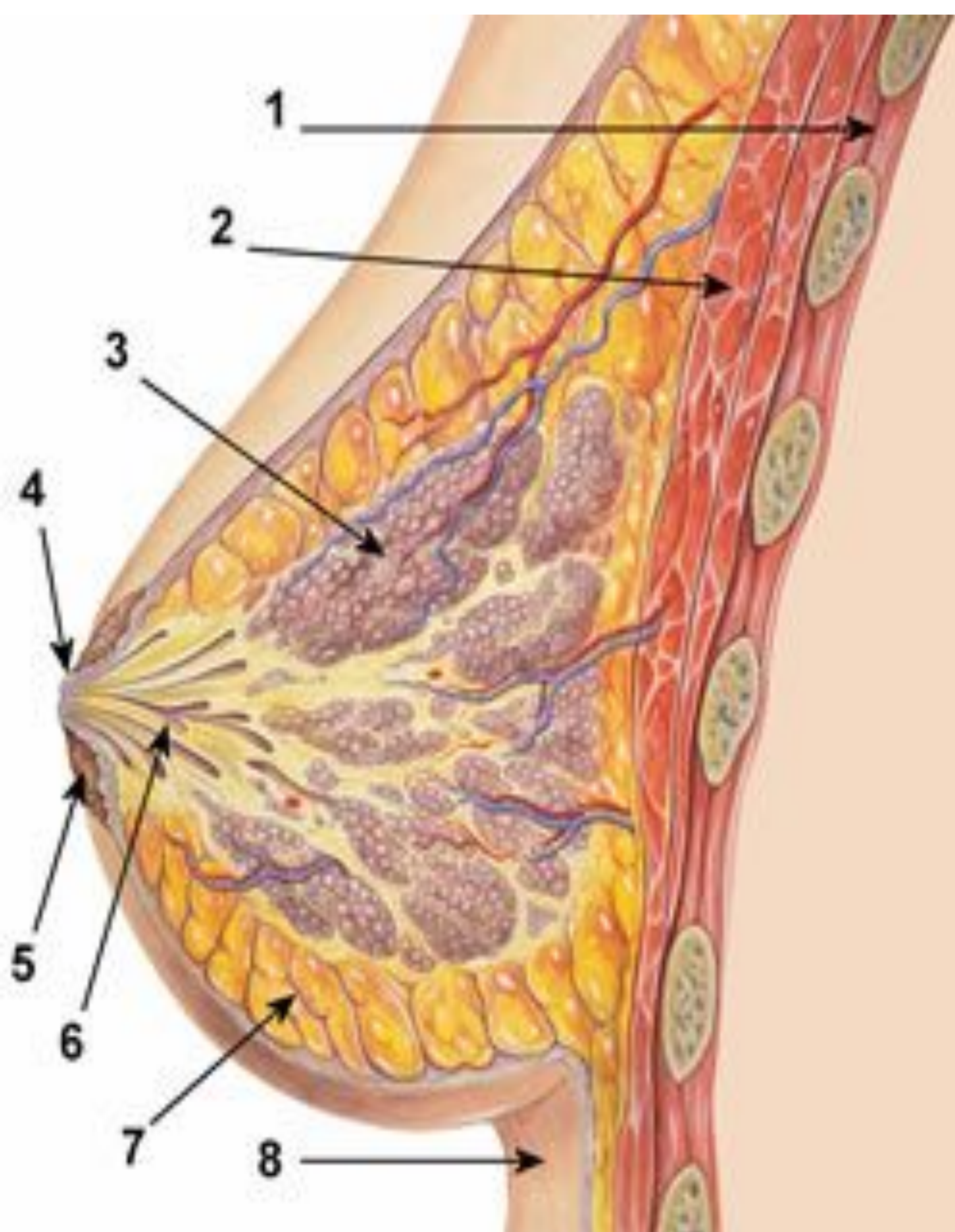

- 1- Parede torácica
- 2- Músculos peitorais
- 3- Lobo mamário
- 4- Mamilo
- 5- Aréola
- 6- Ductos lactíferos
- 7- Tecido adiposo
- 8- Pele

Mama: eminência arredondada disposta no interior da fáscia superficial, significativamente anterior à região superior do tórax.

Podem ser hemisféricas, cônicas, pendulosas, piriformes ou delgadas e planas.

Superfície de inserção: se estende verticalmente a partir da segunda ou terceira à sexta costela, e no plano transversal da borda esternal medialmente, quase até a linha média axilar lateralmente.



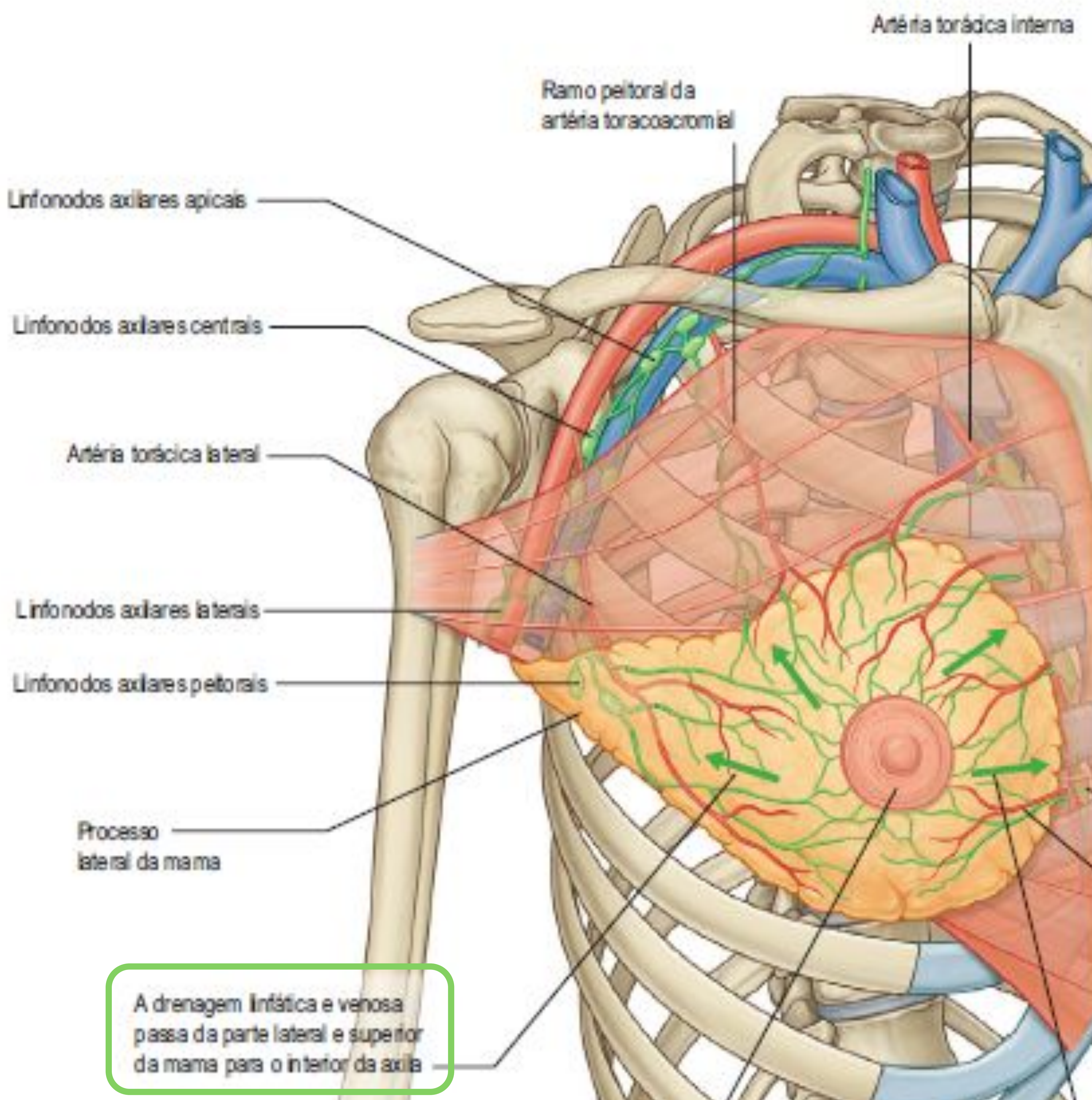

Artérias: artéria torácica interna e algumas artérias intercostais. A artéria axilar fornece sangue através da artéria torácica superior, ramos peitorais da artéria toracoacromial, da artéria torácica lateral e da artéria subescapular

Veias: Plexo venoso circular ao redor da aréola e do tecido glandular da mama para as veias axilares, torácicas internas e intercostais

REFERÊNCIAS: DRAKE, Richard L.; VOGL, A. Wayne; MITCHEL, Adam W. M. Gray's anatomia clínica para estudantes. 2. ed. Rio de Janeiro: Elsevier, 2004.
MOORE, Keith L. Anatomia orientada para a clínica. 7. ed. Rio de Janeiro: Guanabara Koogan, 2014.