- 1 **Tórax:** Parte do tronco situada entre o pescoço e o abdômen.
- 2 **Peito:** porção superior do tronco mais larga em razão ao cingulo do membro superior.
- 3 **Caixa torácica:** Tem forma abaulada, formada pelo esqueleto torácico (costelas, cartilagens, esterno, vértebras, músculos e órgãos).



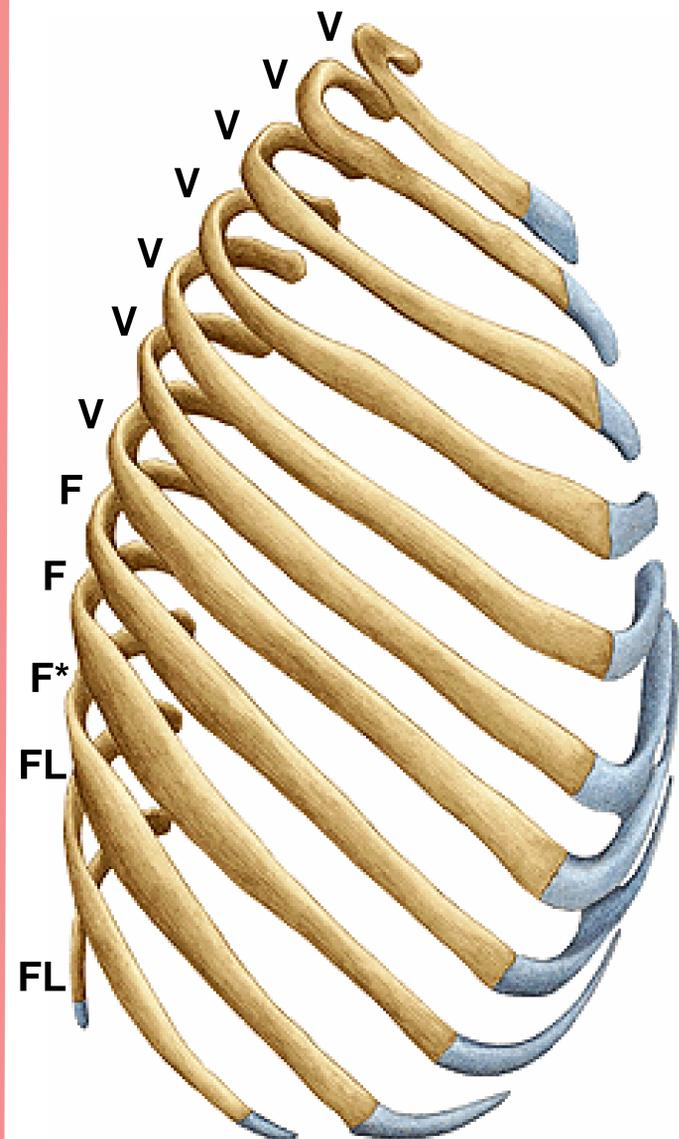

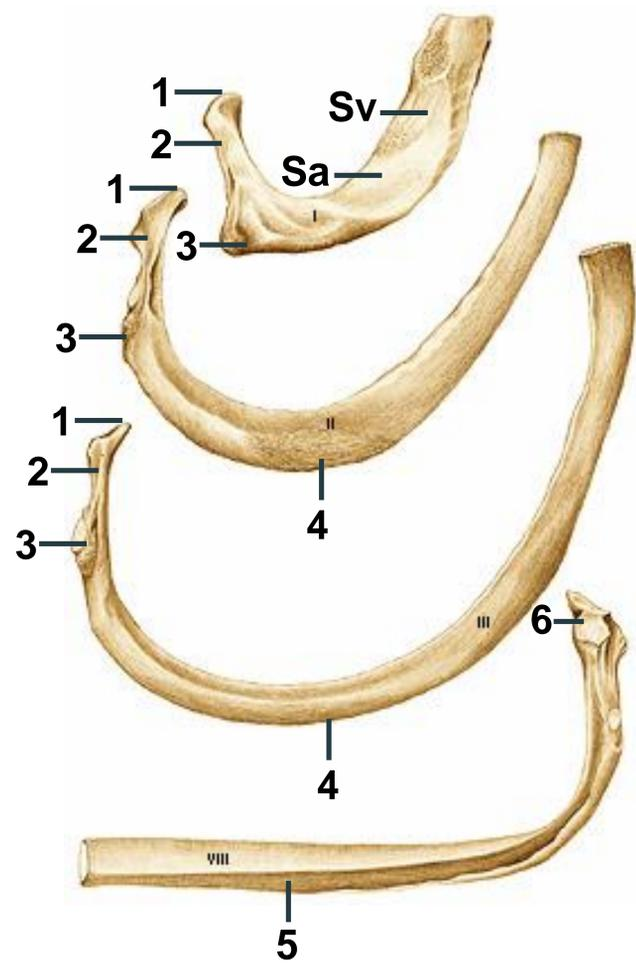

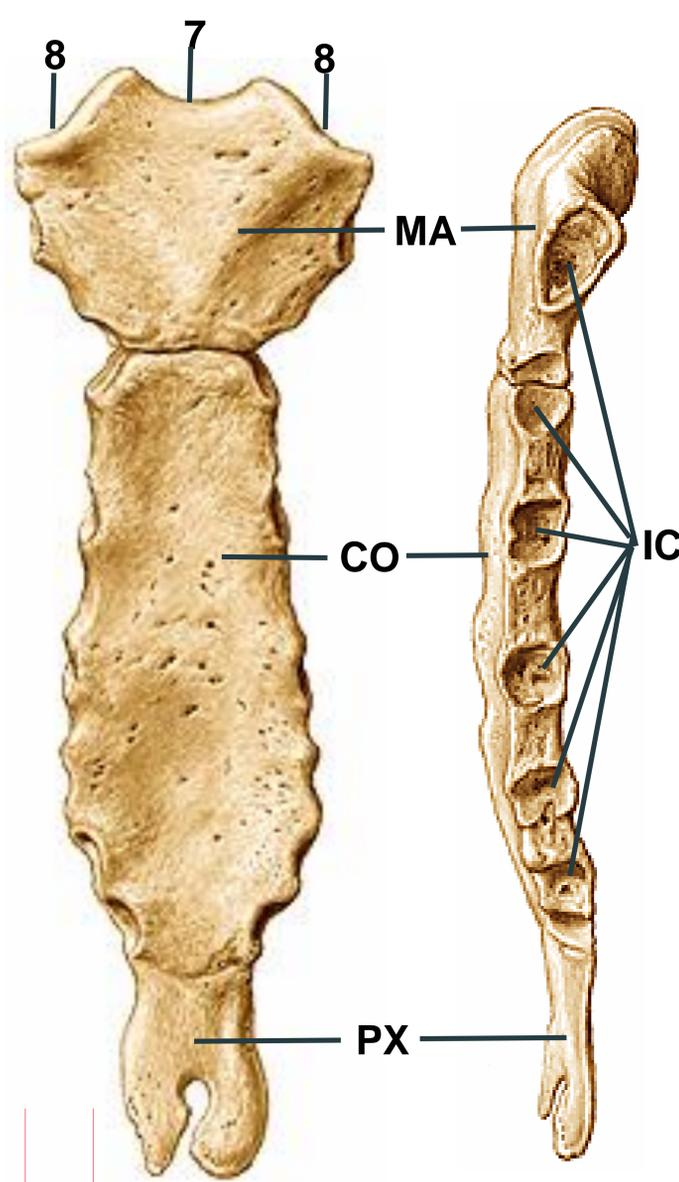

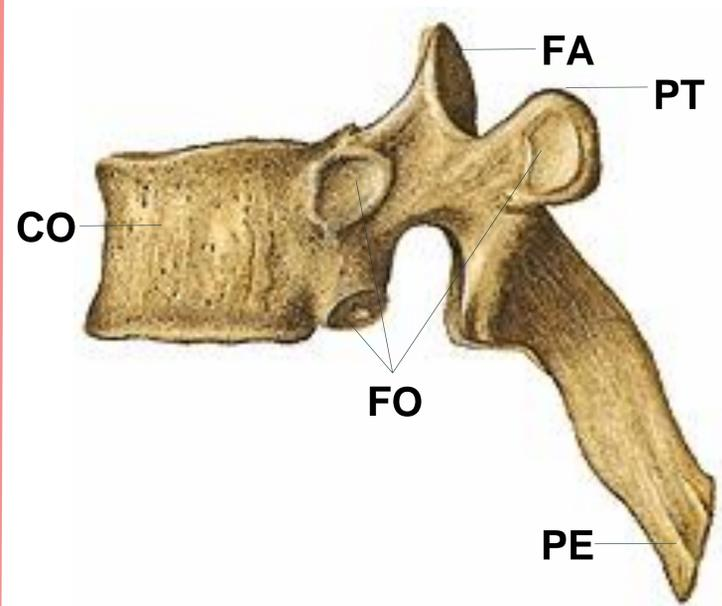

- V Costela Vertebrocostal
- F Costela Vertebrocondral
- FL Costela Vertebral livre
- Sv Sulco veia Subclávia
- Sa Sulco artéria Subclávia
- MA Manúbrio do Esterno
- CO Corpo do Esterno
- PX Processo Xifóide
- IC (1^a-7^a) Incisuras Costais
- CO Corpo Vertebral
- FA Face Articular Superior
- FO Fóvea Costal
- PE Processo Espinhoso
- PT Processo Transverso

- 1 Cabeça da Costela
- 2 Colo da Costela
- 3 Tubérculo da Costela
- 4 Ângulo da Costela
- 5 Sulco da Costela
- 6 Face Articular
- 7 Incisura Jugular
- 8 Incisura Clavicular



Músculos Toracoapendiculares

- 1 Peitoral Maior
- 2 Peitoral Menor
- 3 Serrátil anterior
- 4 Escalenos



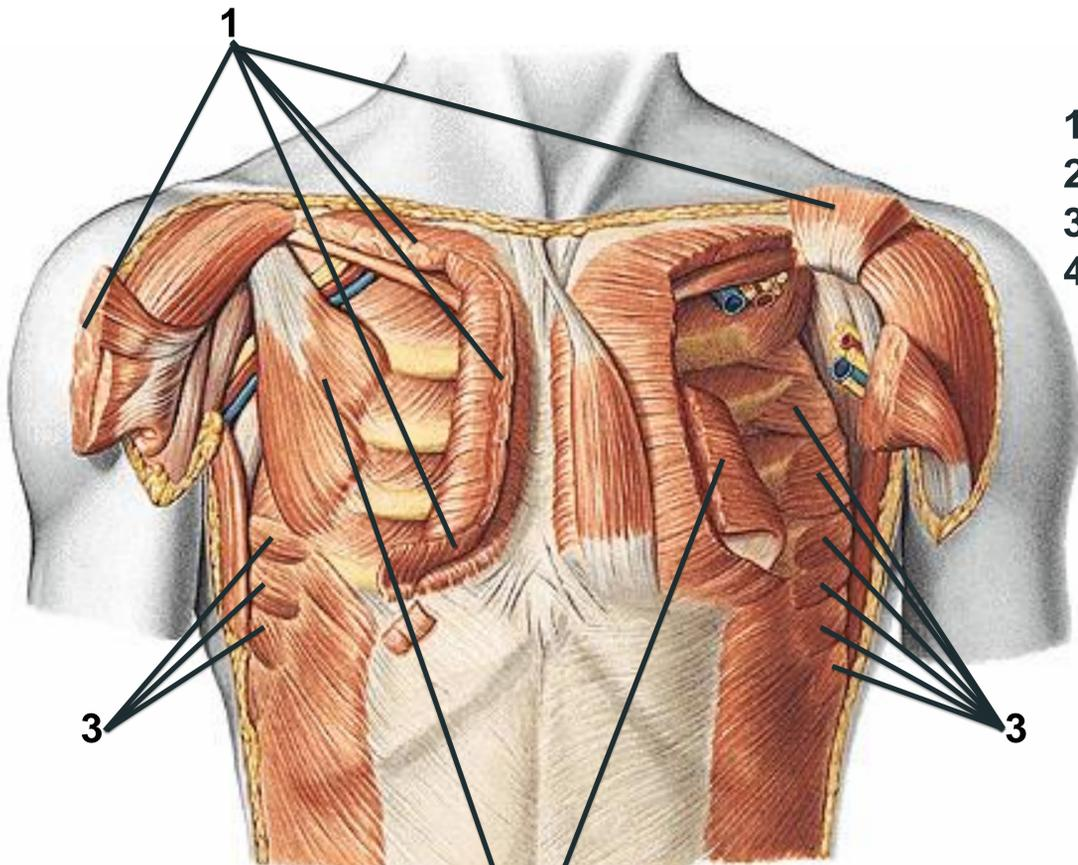

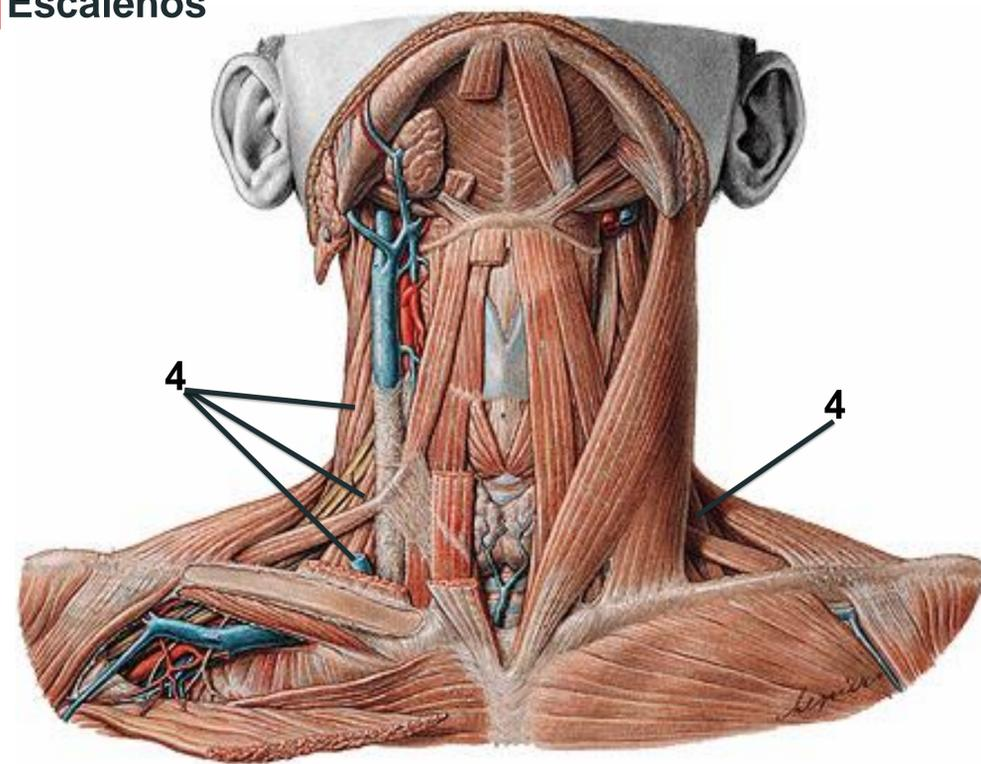

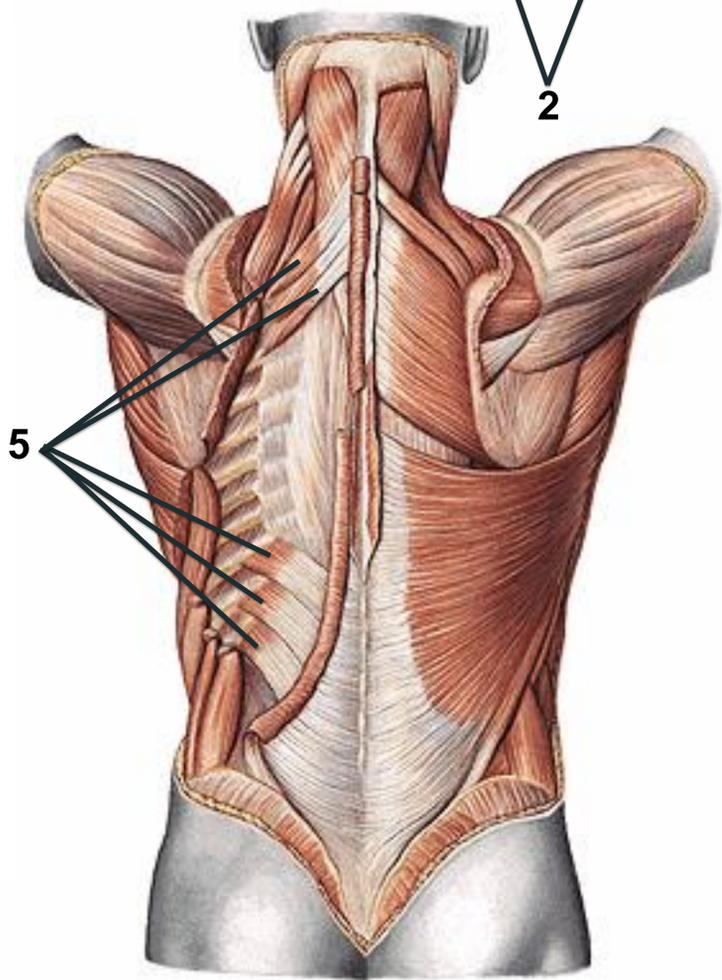

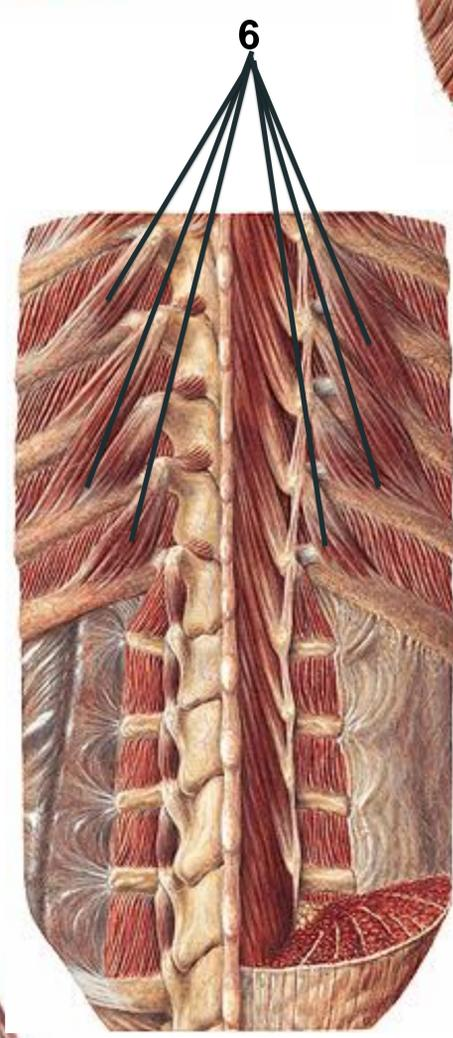

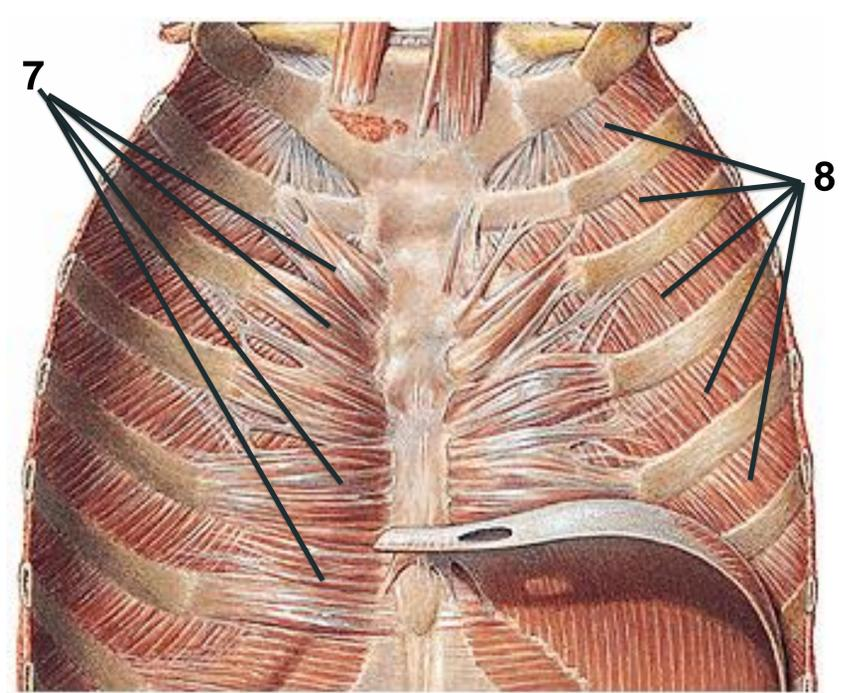

Músculos da parede Torácica

- 5 Serrátil Posterior
- 6 Levantadores da Costela
- 7 Transverso do Tórax
- 8 Intercostais Internos
- 9 Intercostais Externos
- Subcostais

