Jejuno



Íleo



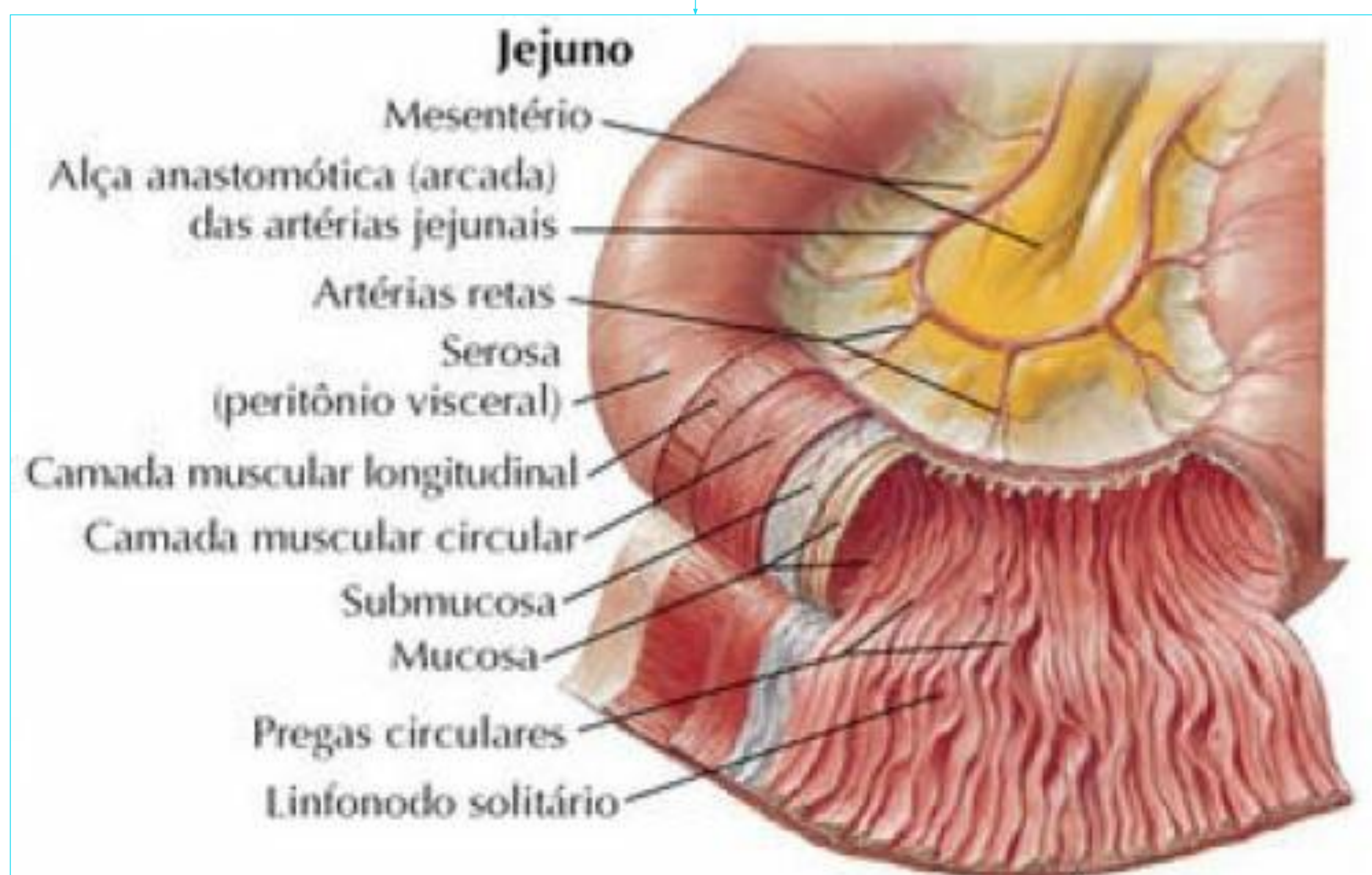

Fonte: Netter Anatomia Clínica- 3ª edição



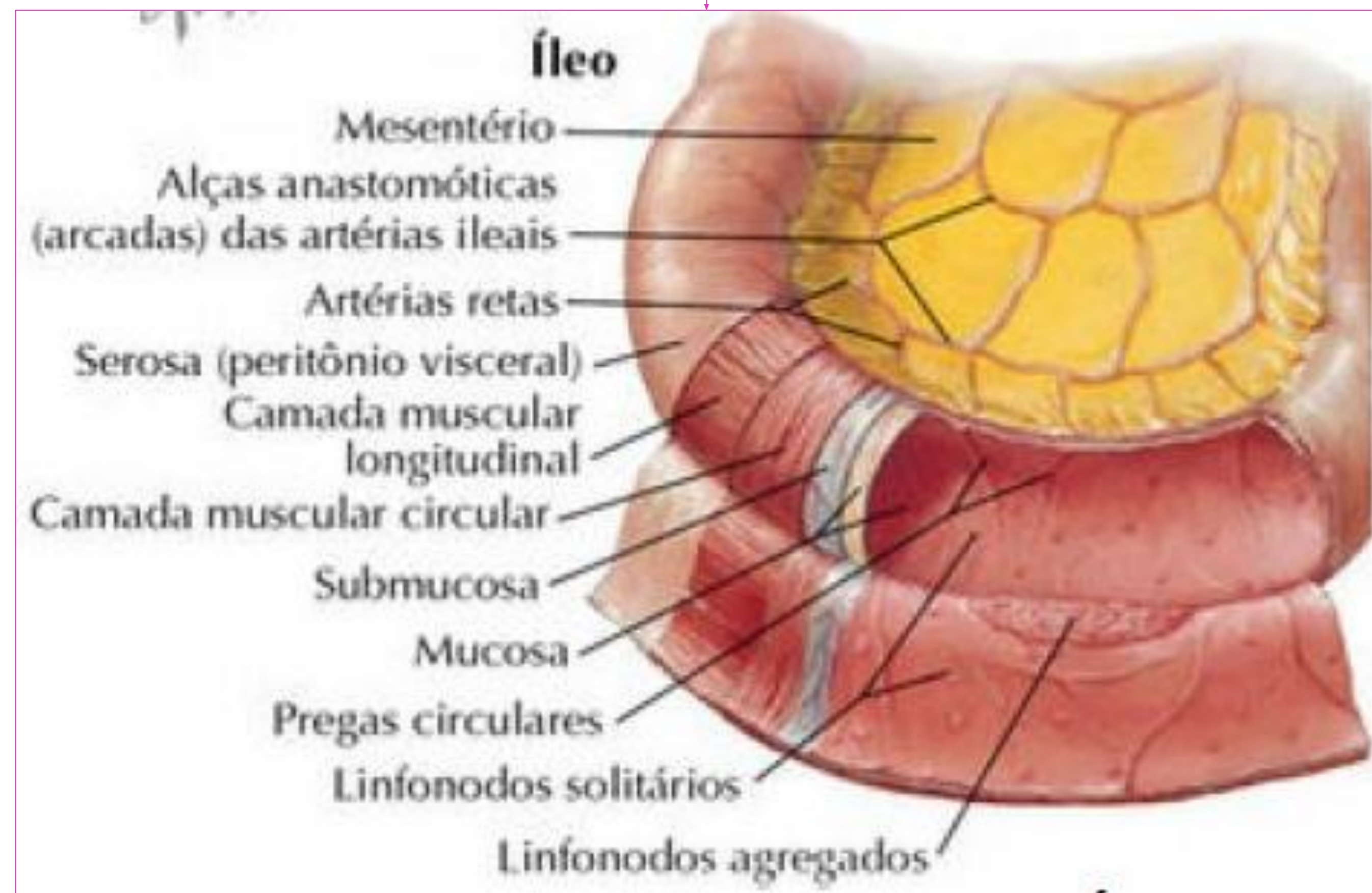

Fonte: Netter Anatomia Clínica- 3ª edição

Começa na flexura duodenojejunal, onde o sistema digestório volta a ser intraperitoneal;

Maior parte localizada no Quadrante Superior Esquerdo (QSE)

Maior em diâmetro

Paredes mais espessas

Internamente, apresentam pregas da mucosa mais altas e mais numerosas, que aumentam a superfície de absorção

Começa após o jejuno (não há uma demarcação nítida entre jejuno e íleo) e termina na junção ileocecal;

Maior parte localizada no Quadrante Inferior Direito (QID)

Mesentério com mais gordura

Seus ramos arteriais tem mais carcaças

Vasos retos mais curtos



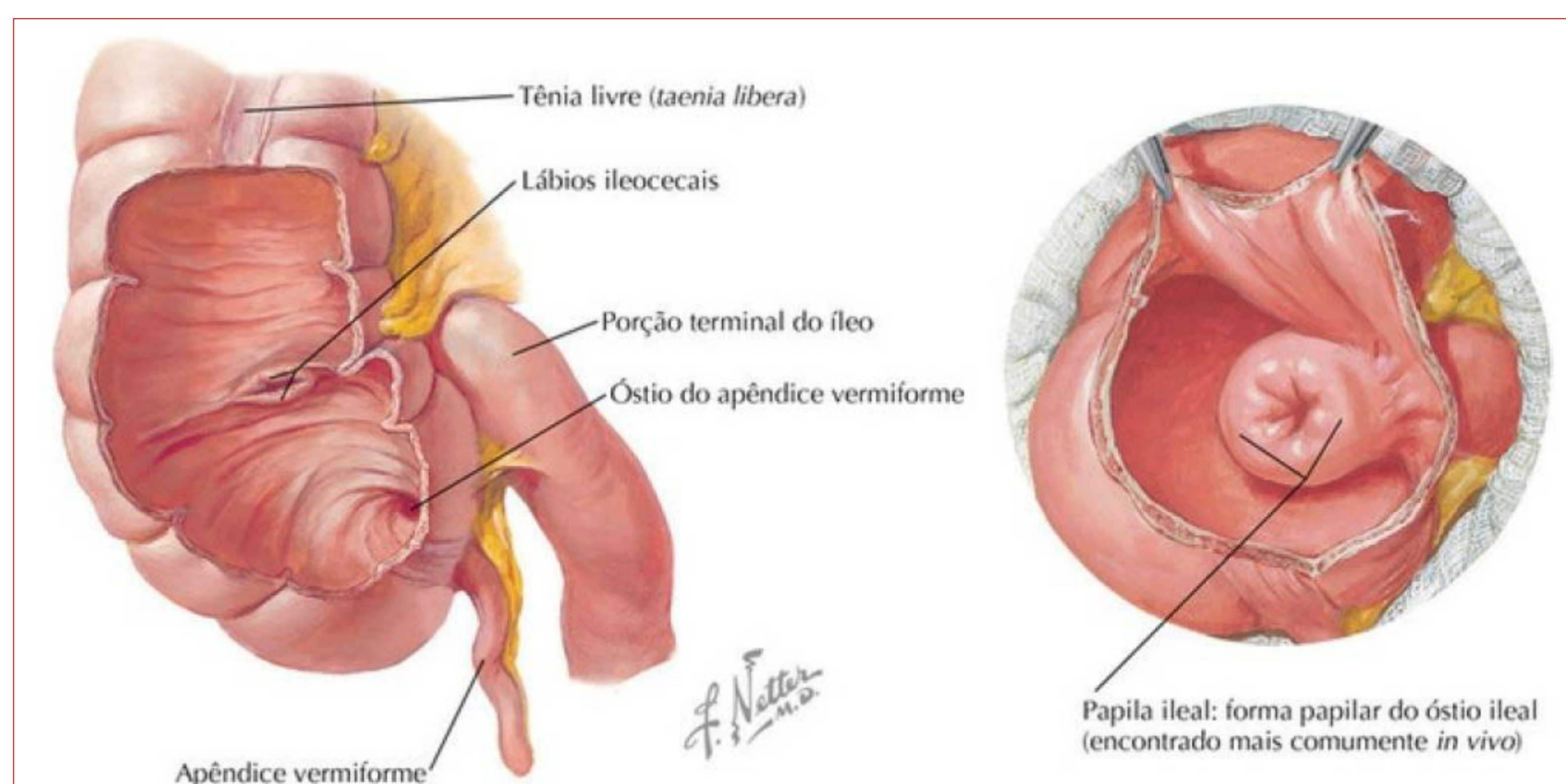

Fonte: Netter Anatomia Clínica- 3ª edição

O intestino delgado termina na junção ileocecal, em que um esfíncter, contendo a valva ileocecal (constituída por duas pregas da mucosa interna que recobrem um esfíncter muscular liso), controla a passagem dos conteúdos ileais para o ceco.