Funções: Motor somático para os músculos esternocleidomastóideo e trapézio.



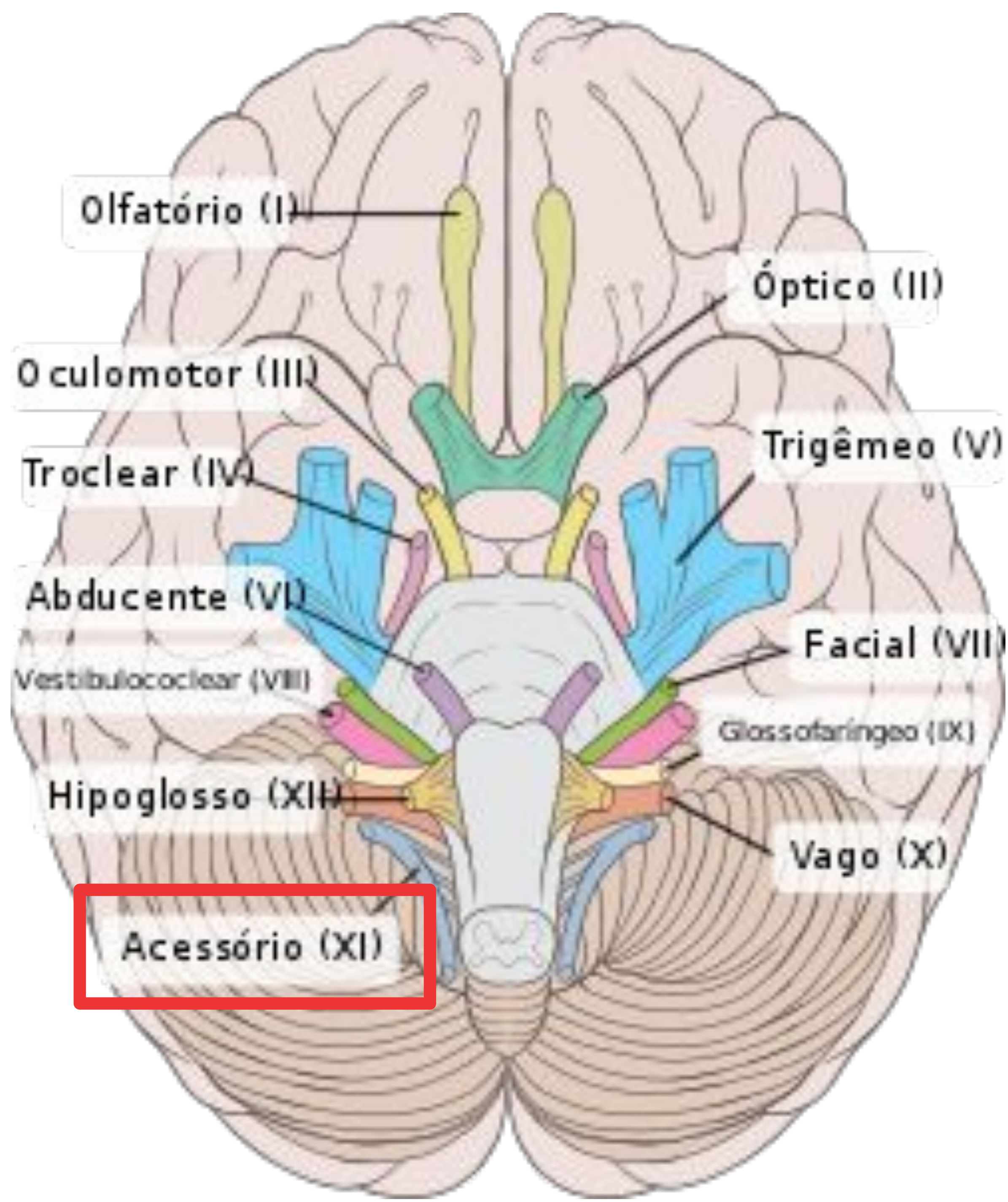

Divisão	Cranial e espinal
Núcleos	Núcleo acessório espinal e núcleo ambíguo
Tipo	Motor
Origem no tronco encefálico	Parte posterior das olivas abaixo do nervo vago
Forames associados	Forame jugular
Inervação	Músculo trapézio, músculo esternocleidomastoideo

Exploração: inspeção do paciente observando a existência de assimetrias de relevo das massas musculares do pescoço, ombro e escápula. Solicita-se ao paciente que levante os braços, colocando-os na horizontal e palpando-se as massas musculares do ombro. Posteriormente, se estuda a força muscular do ombro, solicitando ao enfermo que os levante contra resistência. Para avaliar a força do esternocleidomastóideo, deve-se pedir ao paciente que gire a cabeça contra a nossa oposição.

