- Motor somático (eferente somático geral) + Motor visceral (parassimpático-eferente visceral geral).

Núcleos

Núcleo motor somático → Mesencéfalo.

Núcleo motor visceral acessório (Edinger-westphal) → dorsal aos dois terços rostrais do núcleo motor somático.



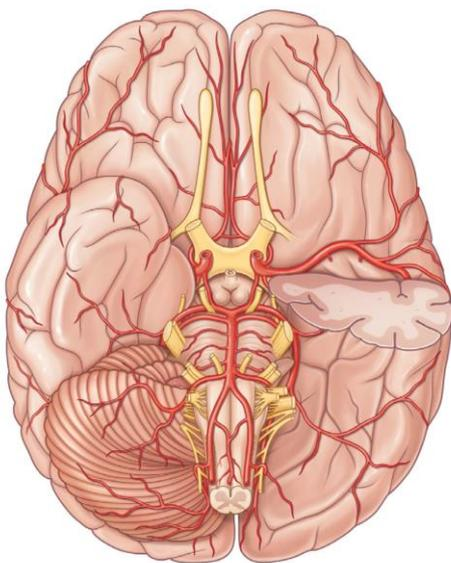

Nervo Oculomotor.



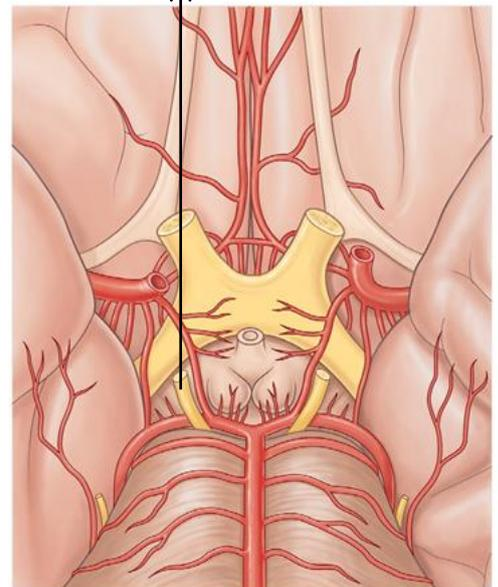

Funções

- Motor dos músculos retos superior, medial e inferior e oblíquo inferior do bulbo do olho e da pálpebra;
- Parassimpático através do gânglio ciliar para o M. liso do esfíncter da pupila, constrição da pupila e acomodação da visão de perto.