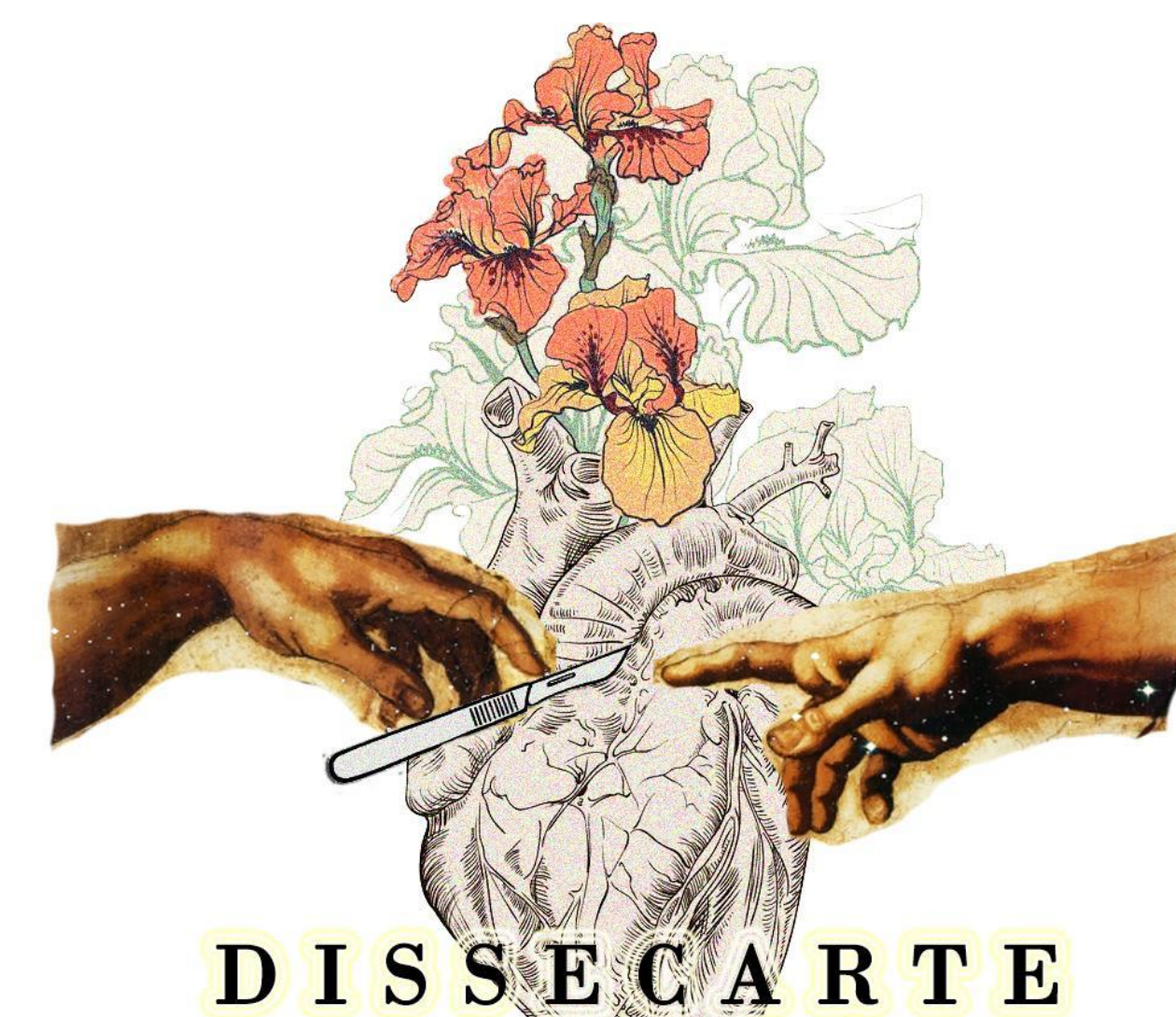




ANTERIOR

POSTERIOR

REGIÕES:

- 1 - Glútea
- 2 - Trígono femoral
- 3 - Femoral anterior
- 4 - Femoral posterior
- 5 - Genicula anterior
- 6 - Genicular posterior
- 7 - Crural anterior
- 8 - Crural posterior
- 9 - Talocrural anterior
- 10 - Talocrural posterior
- 11 - Do calcânhar
- 12 - Retropé
- 13 - Mediopé
- 14 - Antipé

ARTICULAÇÕES:

Sacroilíaca

Do quadril

Do joelho:
Femoropatelar
Meniscefemoral
Meniscefibular

Tibiofibular

Sindesmose tibiofibular

Talocrural e Talotarsal

Complexo do pé



OSSE DO QUADRILA

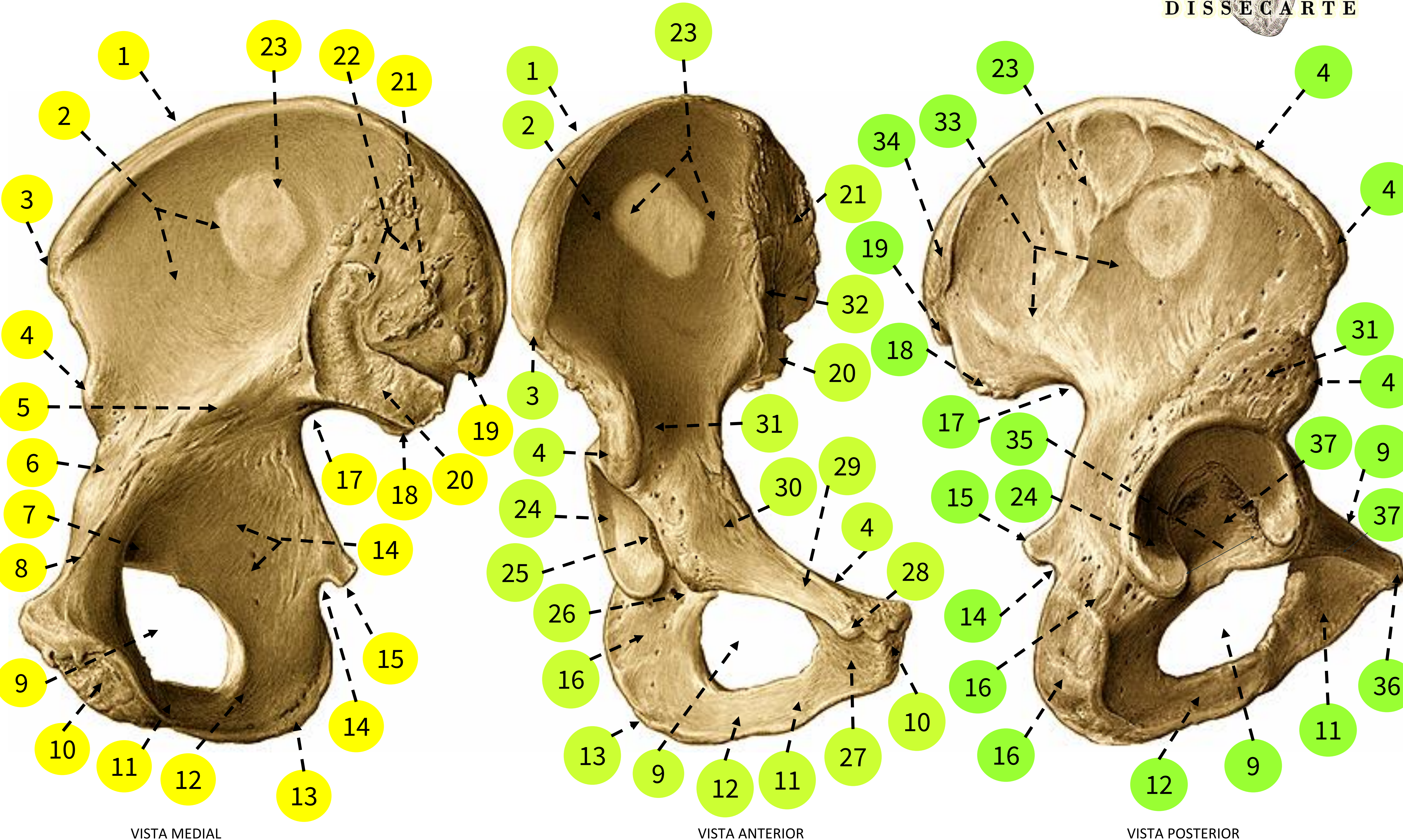

- 1 Crista ilíaca
- 2 Fossa ilíaca
- 3 Espinha ilíaca ântero superior
- 4 Espinha ilíaca ântero inferior
- 5 Linha arqueada
- 6 Eminência íliopúbica
- 7 Sulco obturatório
- 8 Linha pectínia
- 9 Forame obturado
- 10 Face sinfisial
- 11 Ramo inferior do púbis
- 12 Ramo do ísquio

- 14 Incisura isquiática menor
- 15 Espinha isquiática
- 16 Corpo do ísquio
- 17 Incisura isquiática maior
- 18 Espinha ilíaca pósterio inferior
- 19 Espinha ilíaca pósterio superior
- 20 Face auricular
- 21 Tuberosidade ilíaca
- 22 Face sacropélvica
- 23 Asa do ílio
- 24 Face semilunar do acetábulo
- 25 Fossa do acetábulo

- 26 Incisura do acetábulo
- 27 Ângulo do púbis
- 28 Tubérculo púbico
- 29 Ramo superior do púbis
- 30 Corpo do púbis
- 31 Corpo do ílio
- 32 Face Sacro pélvica
- 33 Face glútea
- 34 Tuberosidade do m. glúteo máximo
- 35 Incisura do acetábulo
- 36 Tubérculo púbico
- 37 Crista obturaria
- 38 Base da patela
- 39 Faca anterior
- 40 Face articular
- 41 Ápice da patela

PATELA



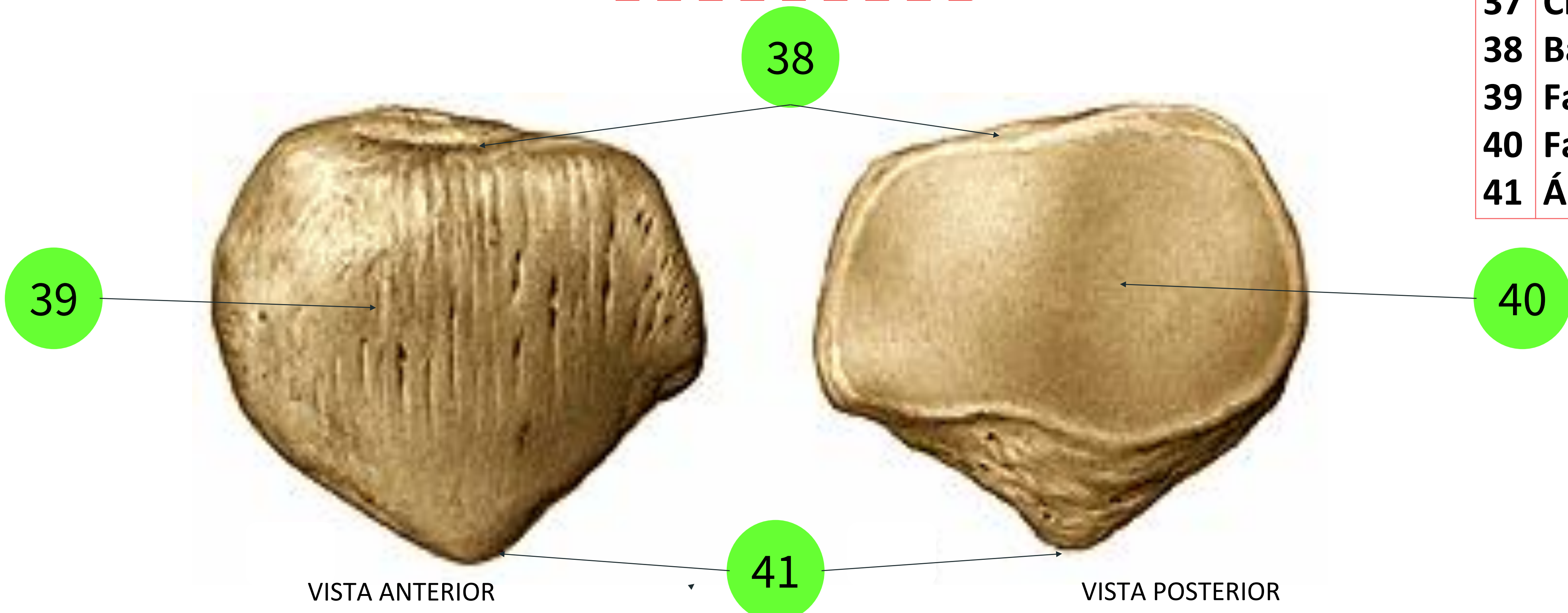

OSSOS DA COXA, PERNA E PÉS E PRINCIPAIS ACIDENTES ANATÔMICOS

FÊMUR



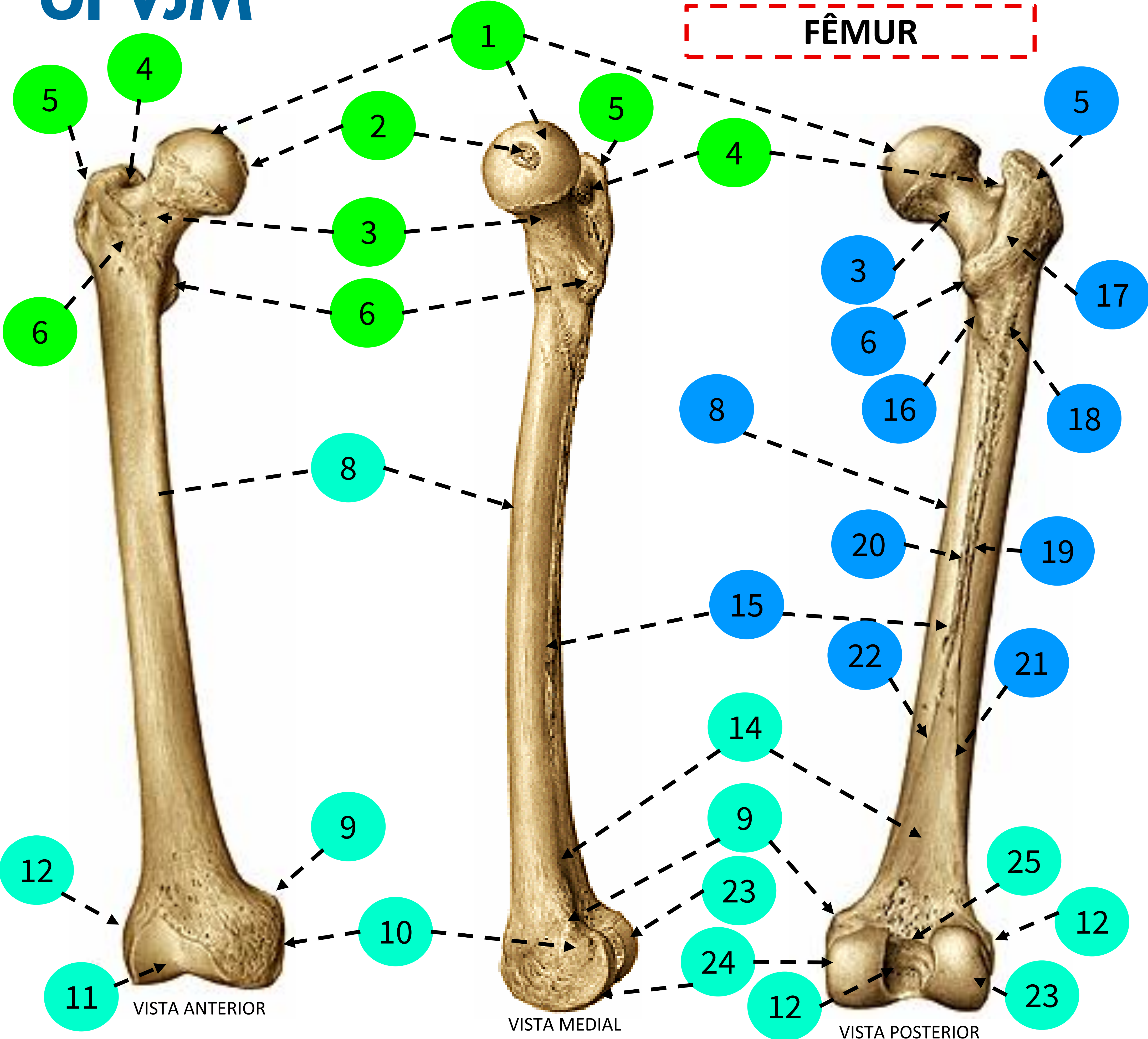

- | | |
|----|-------------------------------|
| 1 | Cabeça do fêmur |
| 2 | Fóvea da cabeça do fêmur |
| 3 | Colo do fêmur |
| 4 | Fossa trocantérica |
| 5 | Trocante maior |
| 6 | Linha intertrocantérica |
| 7 | Trocante menor |
| 8 | Corpo do fêmur |
| 9 | Tubérculo do adutor |
| 10 | Epicôndilo medial |
| 11 | Face patelar |
| 12 | Epicôndilo Lateral |
| 13 | Fossa intercondilar |
| 14 | Face poplítea |
| 15 | Linha áspera |
| 16 | Linha pectínea |
| 17 | Crista intertrocantérica |
| 18 | Tuberosidade glútea |
| 19 | Lábio lateral da linha áspera |
| 20 | Lábio medial da linha áspera |
| 21 | Linha supracondilar lateral |
| 22 | Linha supracondilar medial |
| 23 | Côndilo lateral |
| 24 | Côndilo medial |
| 25 | Linha intercondilar |

TÍBIA

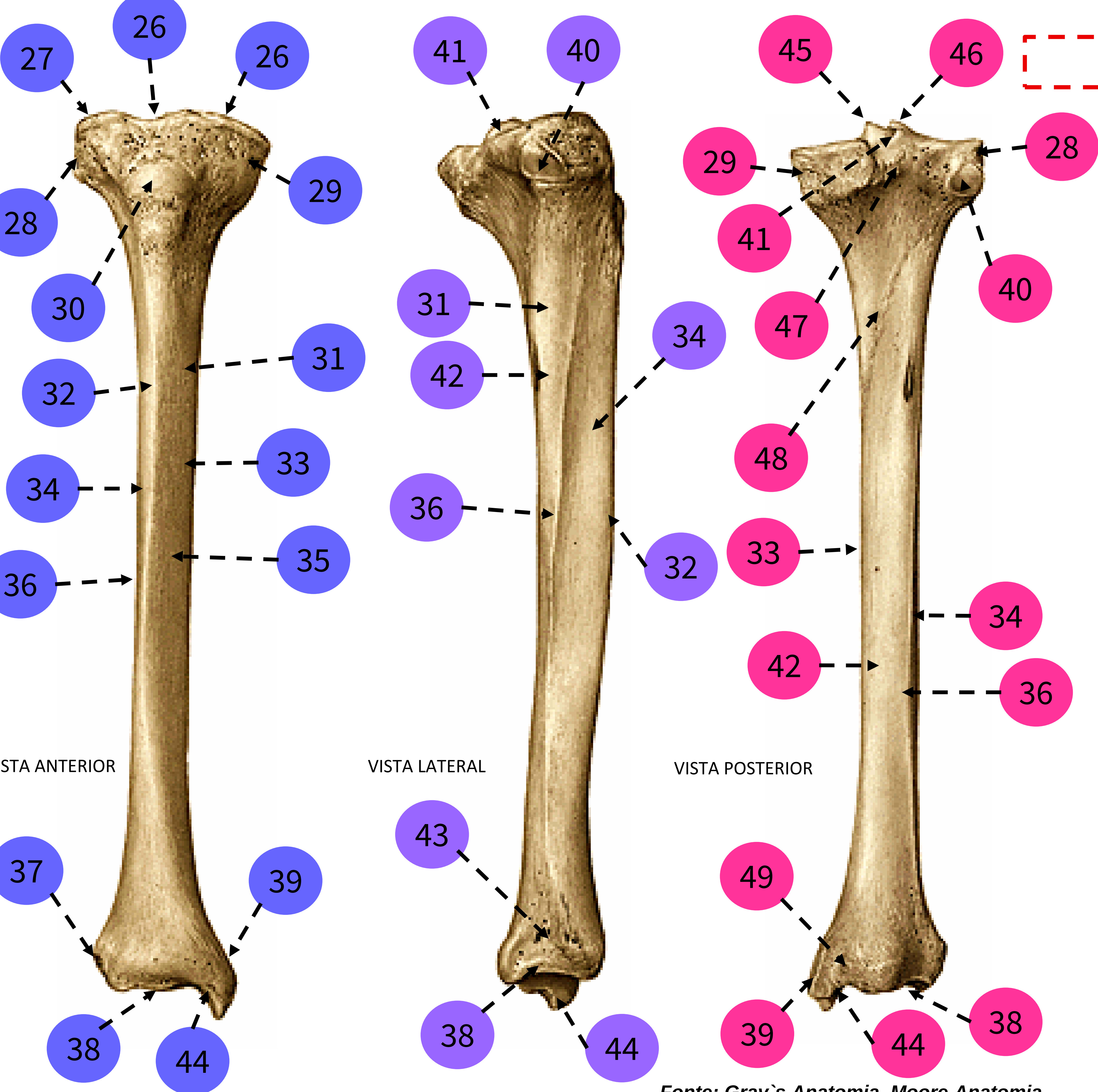

- | | |
|----|------------------------------|
| 26 | Área intercondilar anterior |
| 27 | Face articular superior |
| 28 | Côndilo lateral |
| 29 | Côndilo medial |
| 30 | Tuberosidade da tíbia |
| 31 | Corpo da tíbia |
| 32 | Margem anterior |
| 33 | Margem medial |
| 34 | Face lateral |
| 35 | Face medial |
| 36 | Margem interóssea |
| 37 | Incisura fibular |
| 38 | Face articular inferior |
| 39 | Maléolo medial |
| 40 | Face articular fibular |
| 41 | Eminência intercondilar |
| 42 | Face posterior |
| 43 | Incisura fibular |
| 44 | Face arti. do maléolo medial |
| 45 | Tubérculo interco. medial |
| 46 | Tubérculo interco. Lateral |
| 47 | Área intercondilar posterior |
| 48 | Linha do músculo sóleo |
| 49 | Sulco maleolar |

OSSOS DA COXA, PERNA E PÉS E PRINCIPAIS ACIDENTES ANATÔMICOS



TÍBIA

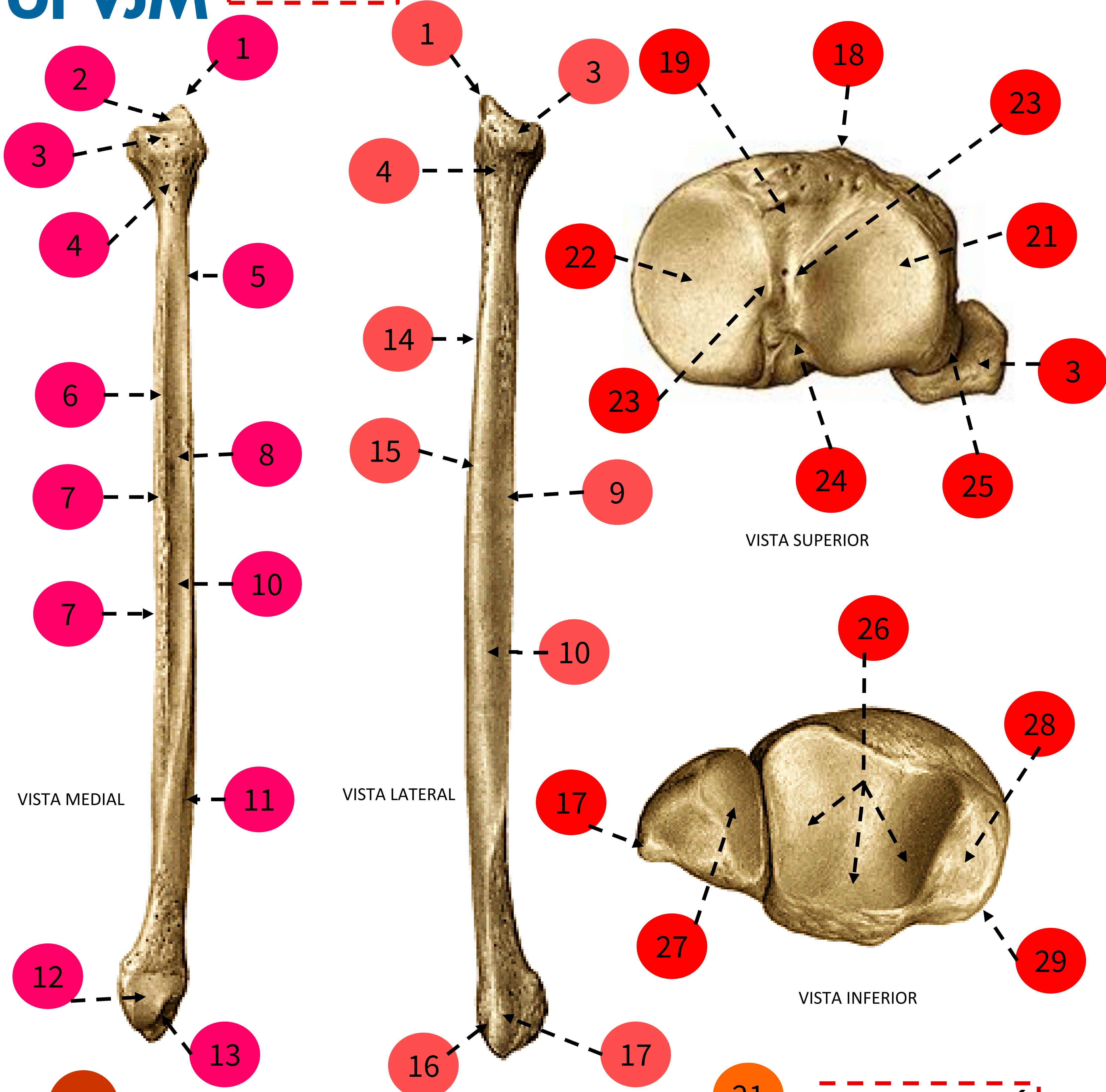

- 1 Ápice da cabeça da fíbula
- 2 Face articular da cabeça de fíbula
- 3 Cabeça da fíbula
- 4 Colo da fíbula
- 5 Crista medial
- 6 Margem interóssea
- 7 Face medial
- 8 Face posterior
- 9 Margem anterior
- 10 Corpo da fíbula
- 11 Face posterior
- 12 Face articular do maléolo lateral
- 13 Fossa do maléolo lateral

- 14 Margem posterior
- 15 Face lateral
- 16 Sulco maleolar
- 17 Maléolo lateral
- 18 Tuberosidade da tíbia
- 19 Área intercondilar anterior
- 20 Tubérculo intercondilar lateral
- 21 Côndilo lateral
- 22 Côndilo medial
- 23 Tubérculo intercondilar medial
- 24 Área intercondilar posterior
- 25 Articulação tibiofibular
- 26 Face articular inferior da tíbia
- 27 Face articular do maléolo lateral
- 28 Face articular do maléolo medial
- 29 Maléolo medial

OSSOS DO PÉ

- | | |
|-----|---------|
| I | Haálux |
| II | 2º dedo |
| III | 3º dedo |
| IV | 4º dedo |
| V | 5º dedo |



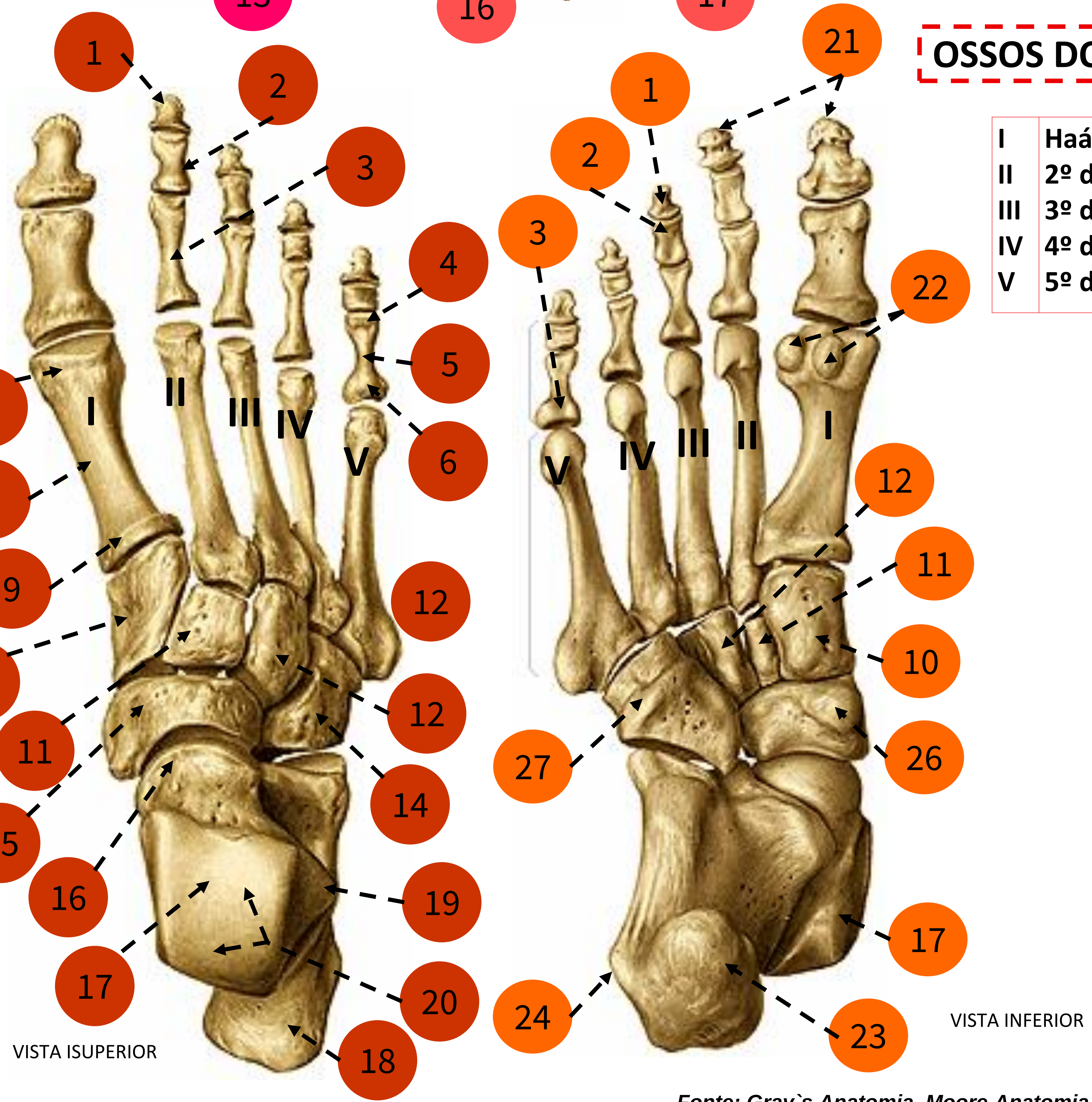

- 1 Falange distal
- 2 Falange média
- 3 Falange proximal
- 4 Cabeça da falange
- 5 Corpo da falange
- 6 Base da falange
- 7 Cabeça do metatarsal
- 8 Corpo do metartasal
- 9 Base do metartasal
- 10 Cuneiforme medial
- 11 Cuneiforme intermédio
- 12 Cuneiforme lateral
- 13 Tuberosidade o 5º metatarsal
- 14 Cubóide
- 15 Navicular
- 16 Cabeça do tálus
- 17 Tálus
- 18 Calcâneo
- 19 Processo lateral do tálus
- 20 Trócela do tálus
- 21 Tuberosidade das falanges
- 22 Ossos sesamóides
- 23 Proc. medial da tuberosidade do calcâneo
- 24 Proc. lateral da tuberosidade do calcâneo
- 25 Sustentáculo do tálus
- 26 Tuberosidade do navicular
- 27 Tuberosidade do cubóide



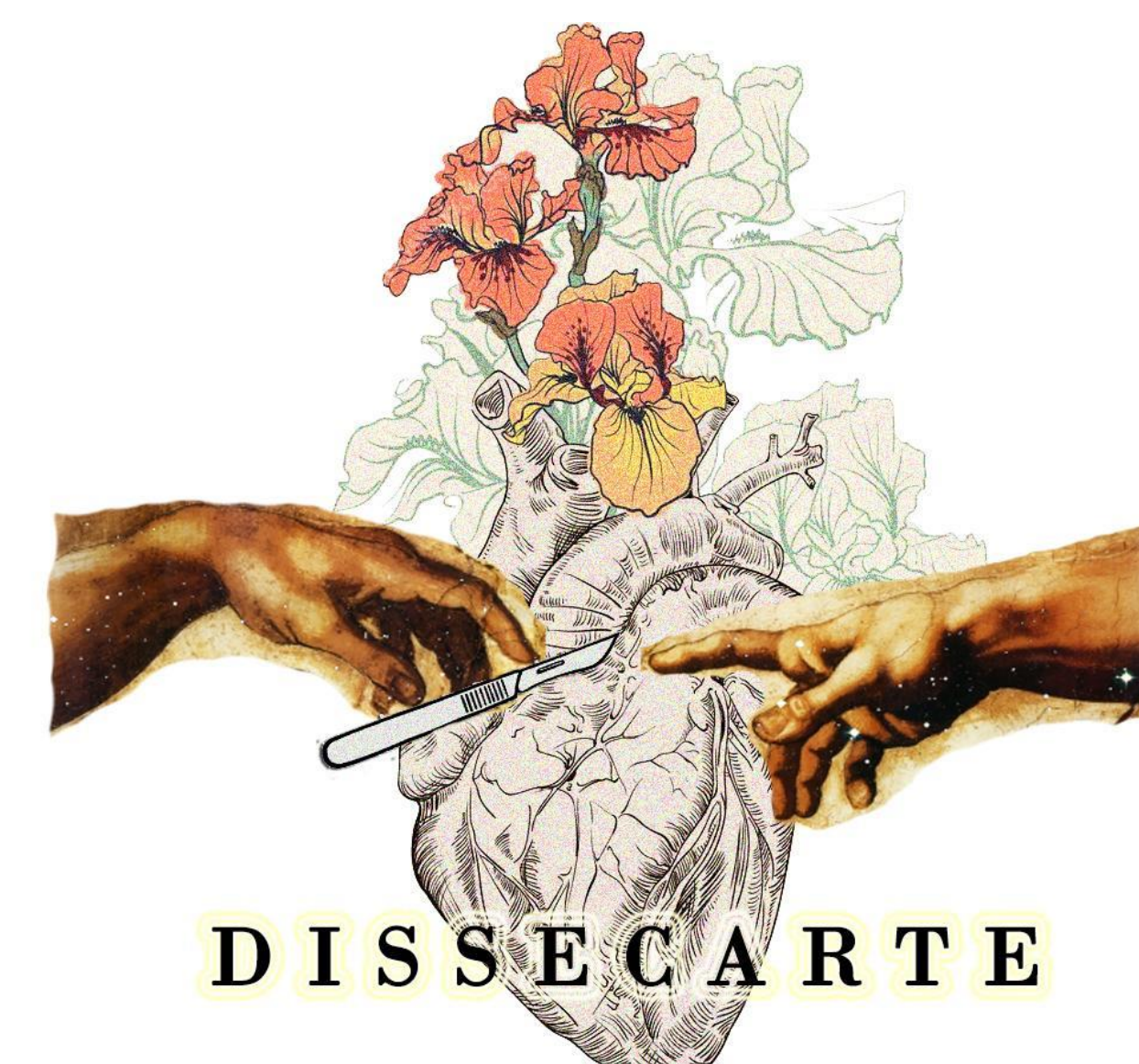

- 1 Navicular
- 2 Cuneiforme intermédio
- 3 Cuneiforme medial
- 4 Metatarsais
- 5 Falanges proximais
- 6 Falanges médias
- 7 Falanges distais
- 8 Ossos sesamóides
- 9 Base do metatarsal hálux
- 10 Tuberosidade do metatarsal V
- 11 Tuberosidade do cuboide
- 12 Calcâneo
- 13 Corpo do tálus
- 14 Cabeça do tálus
- 15 Colo do tálus



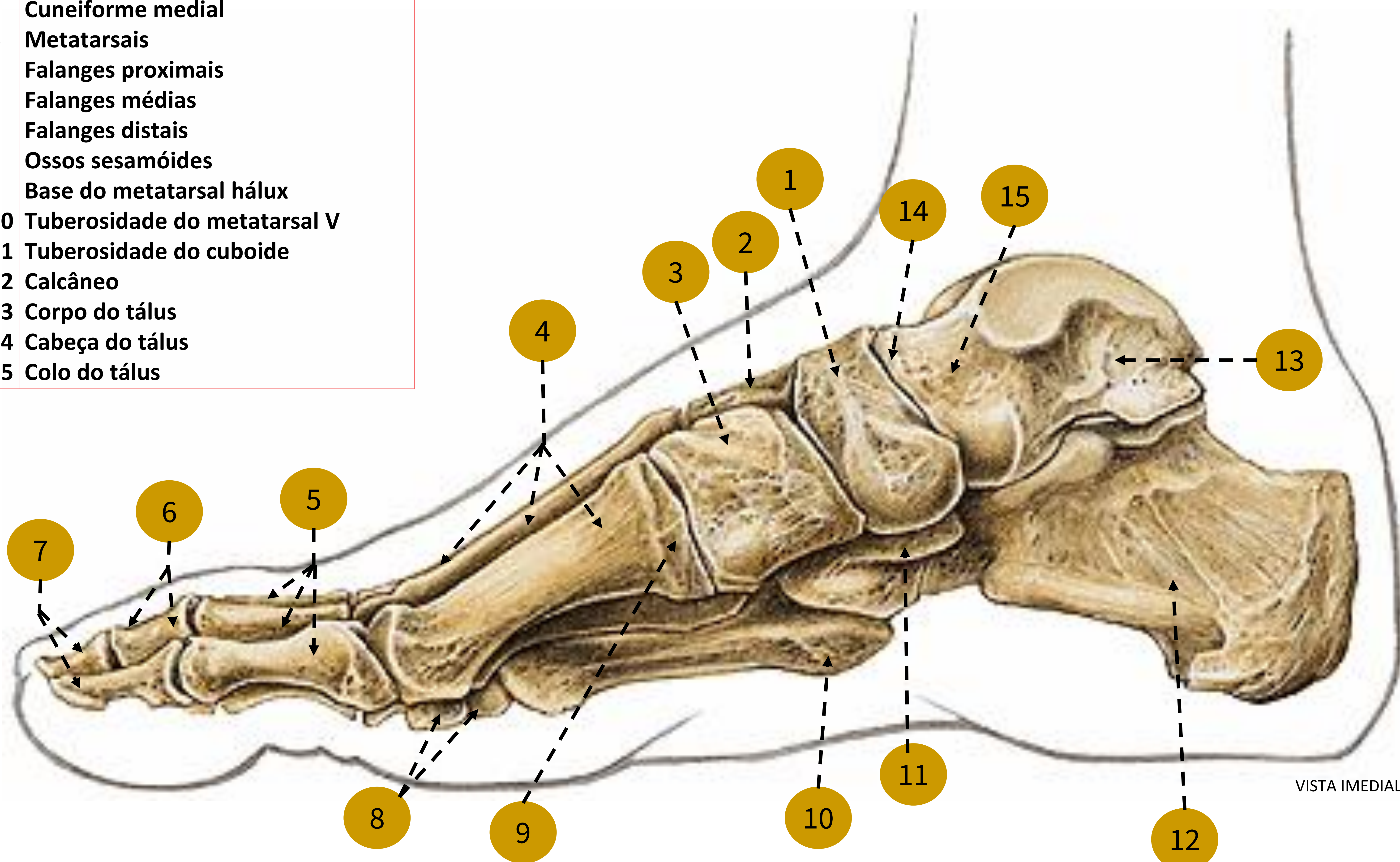

- 16 Tróclea do tálus
- 17 Colo do tálus
- 18 Face maleolar lateral
- 19 Calcâneo
- 20 Tuberosidade do calcâneo
- 21 Cubóide
- 22 Tuberosidade do metatarsal V
- 23 Cabeça do metatarsal V
- 24 Falanges
- 25 Metatarsais
- 26 Cuneiforme lateral
- 27 Cuneiforme intermédio
- 28 Navicular

