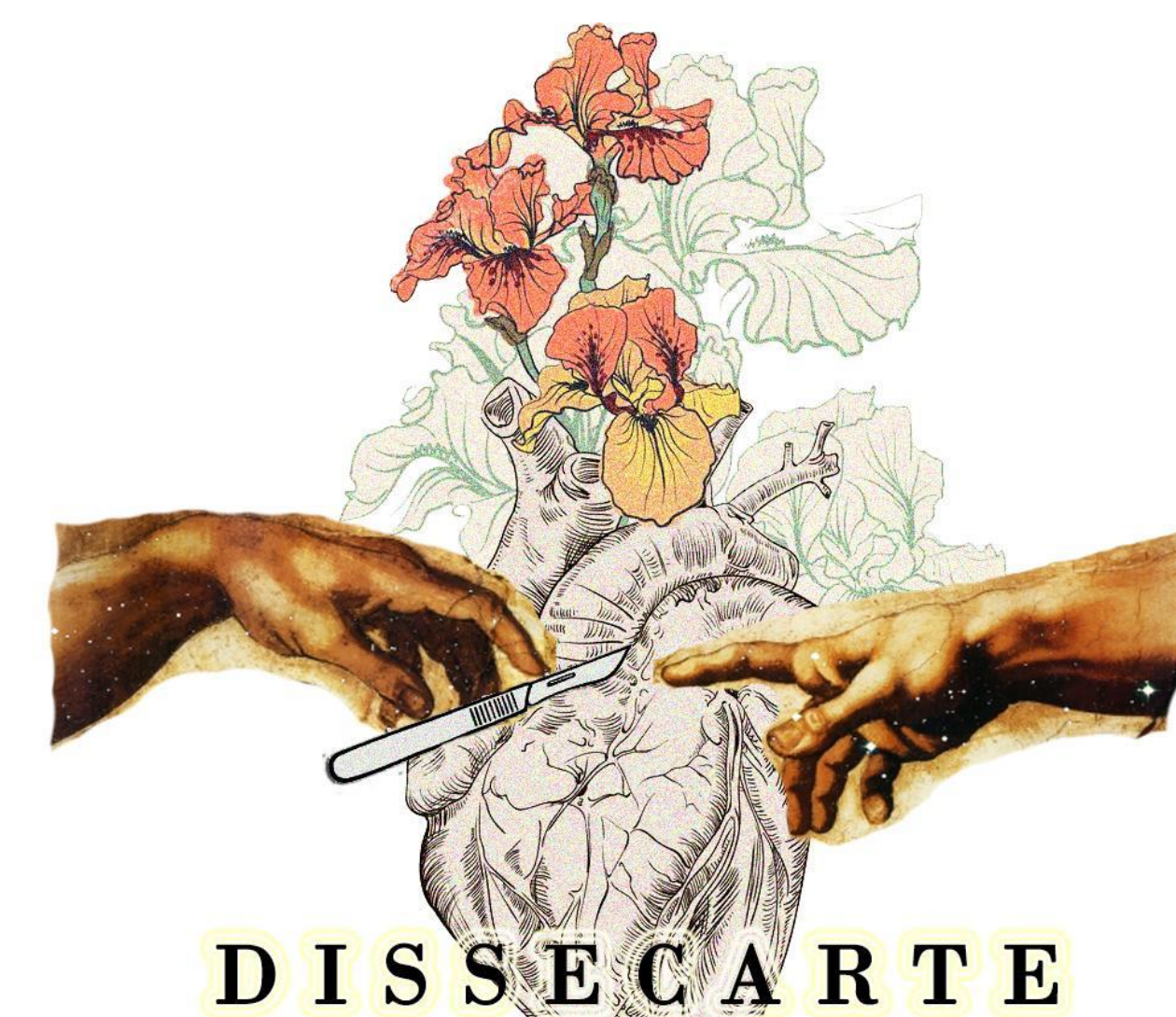
ANTERIOR

POSTERIOR



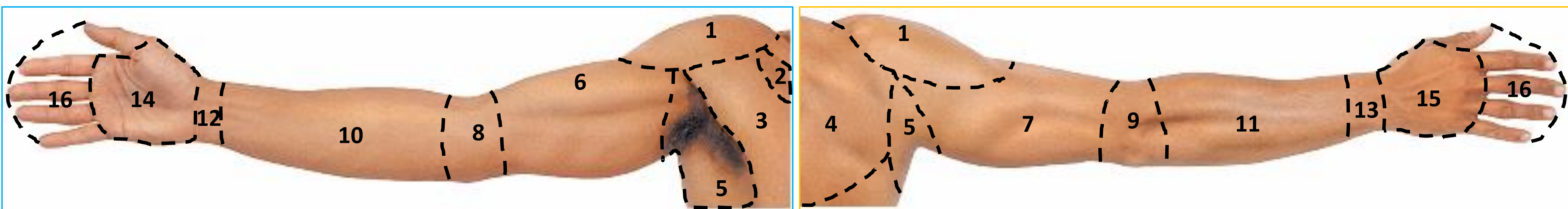

REGIÕES:

1 - Deltóidea	5 - Axilar	9 - Parte posterior do cotovelo	13 - Parte posterior do punho
2 - Trígono clavipeitoral	6 - Braquial anterior	10 - Antebraquial anterior	14 - Palmar
3 - Peitoral	7 - Braquial posterior	11 - Antebraquial posterior	15 - Dorso da mão
4 - Escapular	8 - Cubital	12 - Parte anterior do punho	16 - Dedos

ARTICULAÇÕES:



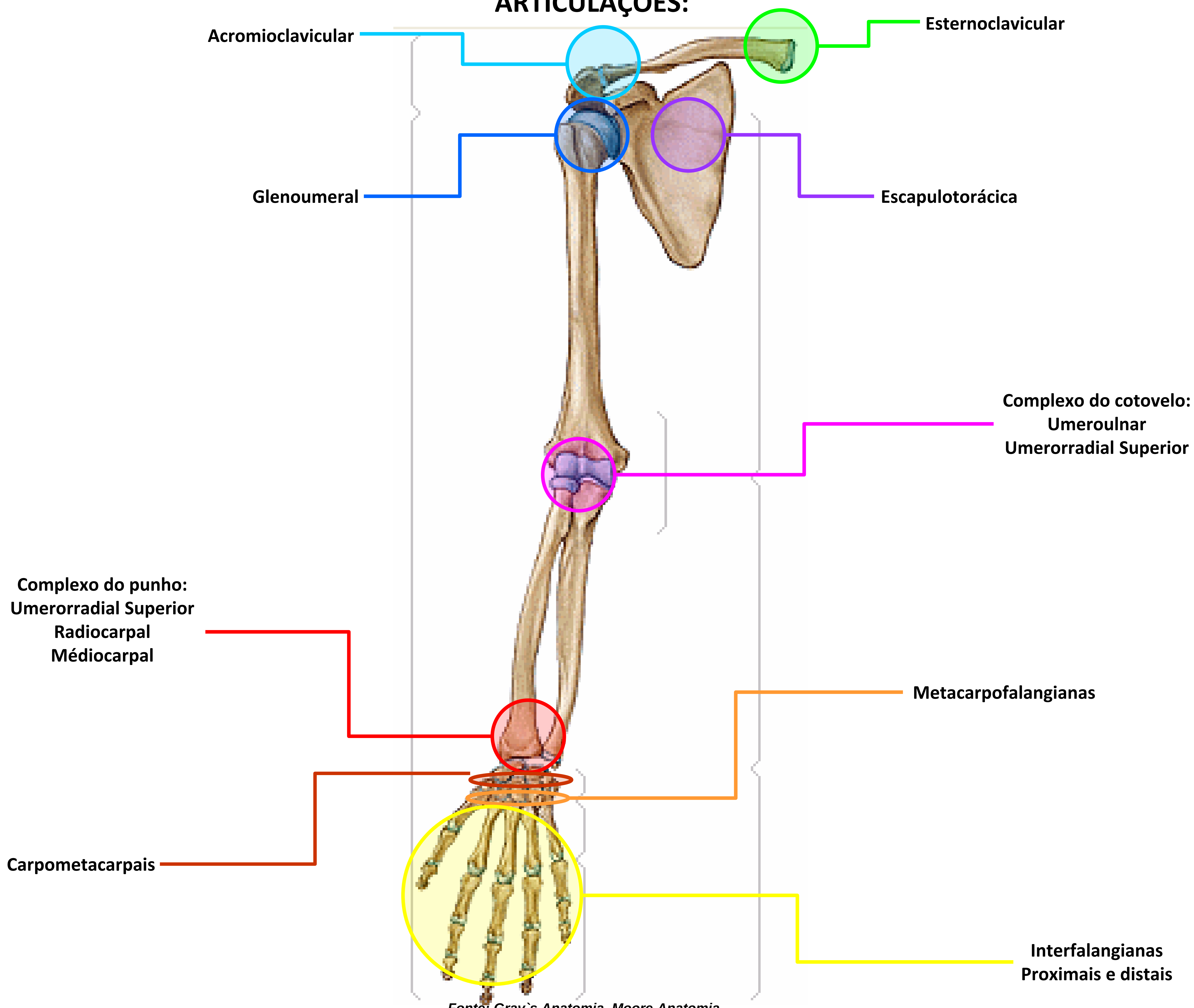

OSSOS DO BRAÇO E ANTEBRAÇO E PRINCIPAIS ACIDENTES ANATÔMICOS



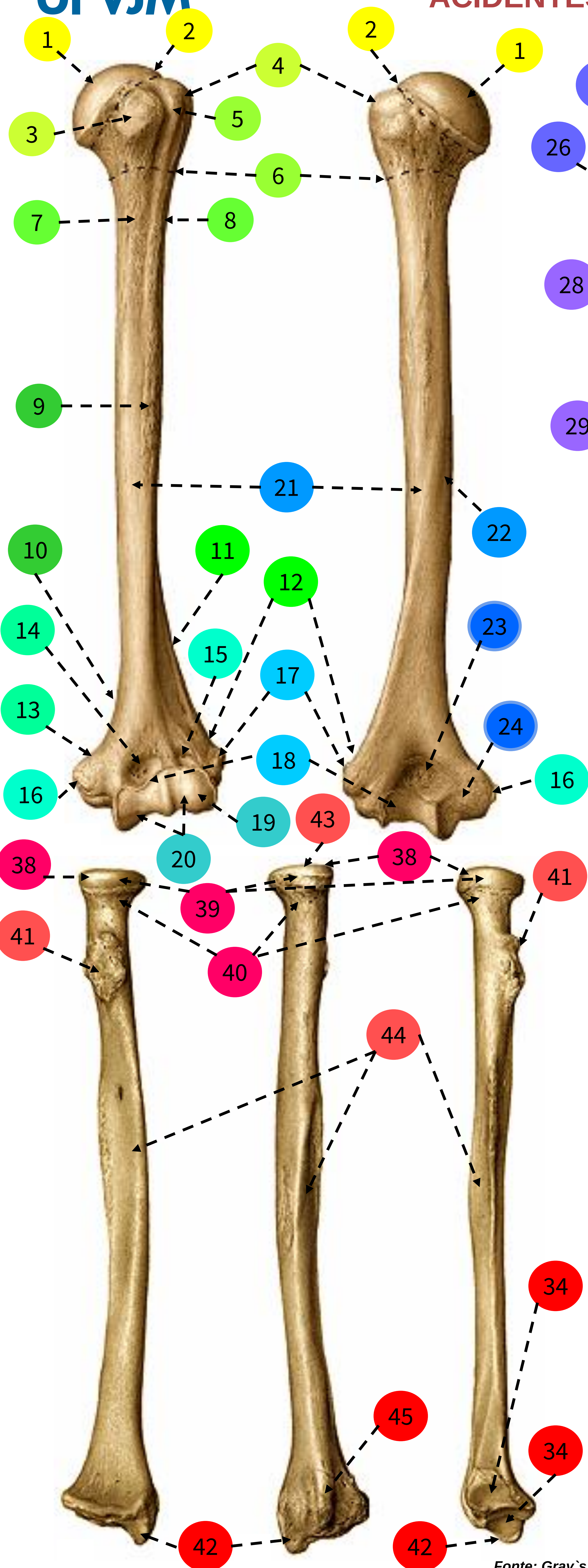

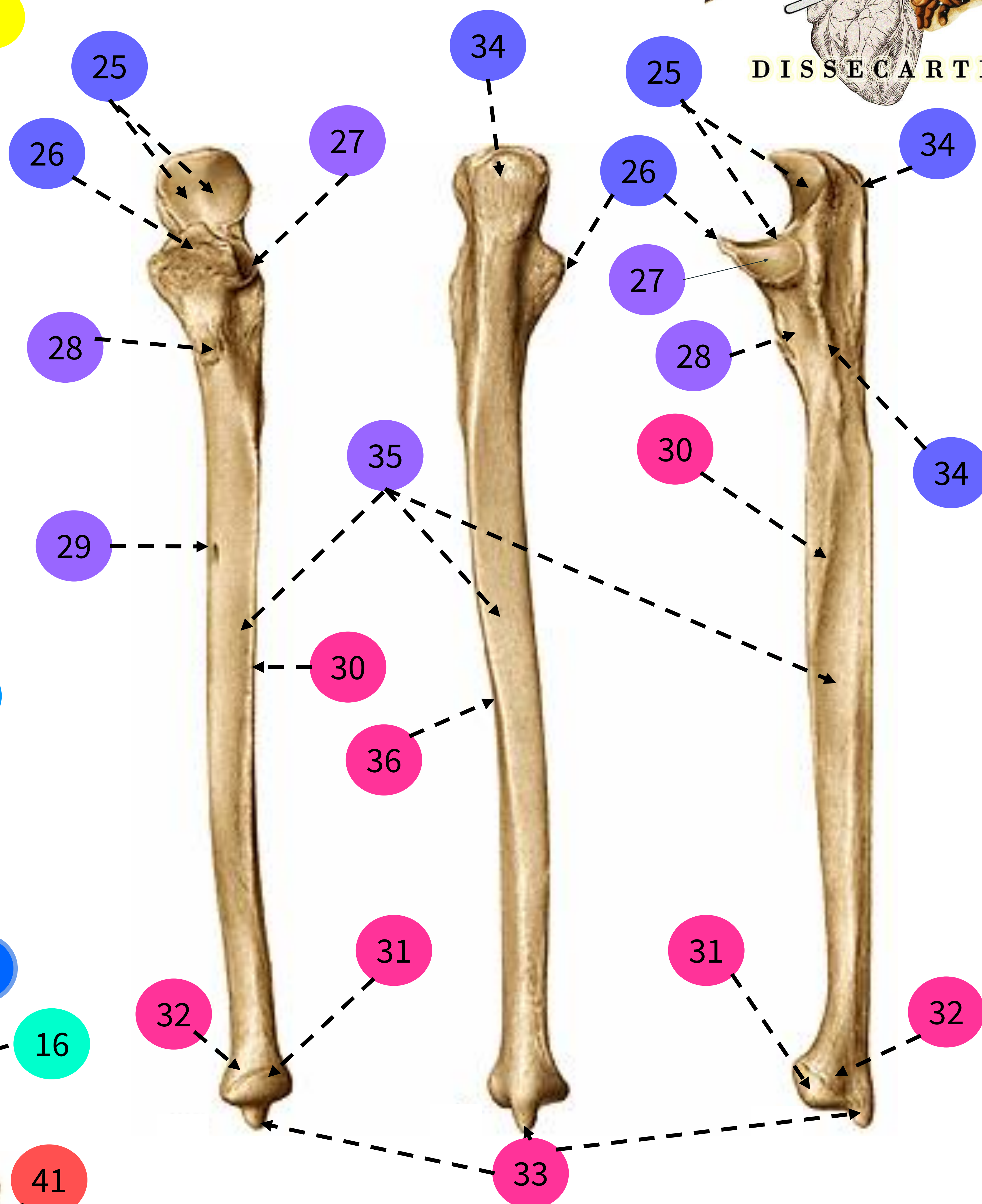

ÚMERO

ULNA

- 1 Cabeça do úmero
- 2 Colo anatômico
- 3 Tubérculo menor
- 4 Tubérculo maior
- 5 Sulco intertubercular
- 6 Colo cirúrgico
- 7 Crista do tubérculo menor
- 8 Crista do tubérculo menor
- 9 Tuberosidade deltóidea
- 10 Margem medial
- 11 Margem lateral
- 12 Crista supra-epicondilar lateral
- 13 Crista supra-epicondilar medial
- 14 Fossa coronódea
- 15 Fossa radial
- 16 Epicôndilo medial
- 17 Epicôndilo lateral
- 18 Tróclea do úmero
- 19 Capítulo do úmero
- 20 Côndilodo úmero
- 21 Corpo do úmero
- 22 Sulco do nervo radial
- 23 Fossa do olecrano
- 24 Sulco do nervo ulnar

- 25 Incisura troclear
- 26 Processo coronóide
- 27 Incisura radial
- 28 Tuberosidade da ulna
- 29 Forame nutrício
- 30 Margem interóssea
- 31 Circunferência articular
- 32 Cabeça da ulna
- 33 Processo estiloide da ulna
- 34 Olécrano
- 35 Corpo da ulna
- 36 Margem posterior
- 37 Crista do músculo supinador

RÁDIO

- 38 Cabeça do rádio
- 39 Circunferência articular
- 40 Colo do rádio
- 41 Tuberosidade do rádio
- 42 Processo estiloide do rádio
- 43 Fóvea articular
- 44 Corpo do rádio
- 45 Tubérculo dorsal
- 46 Incisura ulnar
- 47 Face articular carpal